

# **COMISSÃO DE ENSINO E TREINAMENTO**

**Exame para obtenção do  
Título de Especialista em  
Ortopedia e Traumatologia**

**Fevereiro de 2024**

## **PROVA DE ANATOMIA**

### **PROVA 2**

As questões ora apresentadas estão protegidas pela legislação pertinente ao direito autoral e direito de propriedade intelectual, sendo vedada sua reprodução por qualquer meio.

## Instruções da Prova de Anatomia

Senhores candidatos. As questões estão no *tablet* e podem ser acessadas na ordem que desejar e **devem ser respondidas na folha de respostas**.

Serão 30 questões de múltipla escolha com quatro alternativas, com uma única resposta correta.

É importante o preenchimento completo do respectivo espaço no caderno de respostas.

Não serão computadas questões "em branco" ou que contenham mais de uma resposta assinalada, emendas ou rasuras.

Durante a prova não será admitida qualquer espécie de consulta ou comunicação entre os candidatos, nem a utilização de quaisquer aparelhos eletrônicos.

O tempo total da prova será de **30 minutos**.

Deixem seu documento de identificação visível.

Ao término da prova o candidato deverá aguardar o recolhimento de todos os cadernos pela organização, que será realizado ao final dos 30 minutos.

**Boa Prova!**

1. Na figura a seguir, a seta indica o músculo extensor



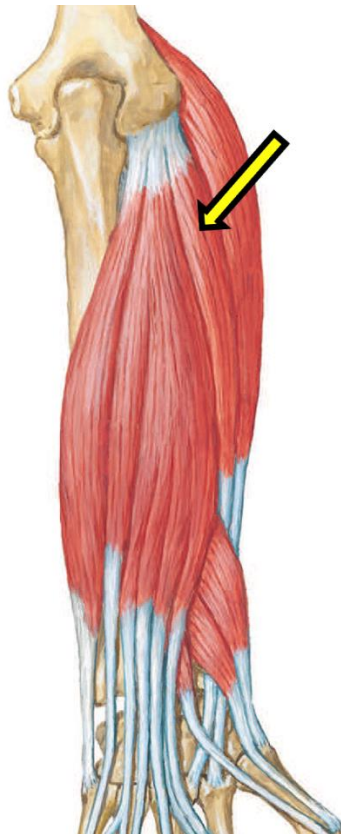

Fonte: NETTER, F. H. **Atlas de Anatomia Humana**. 7. ed. Rio de Janeiro: Elsevier, 2019.

- A) ulnar do carpo.
- B) longo do carpo.
- C) curto do carpo.
- D) comum dos dedos.

Gabarito: C

2. Na figura a seguir, o componente ligamentar mais importante para a estabilidade do cotovelo corresponde ao número

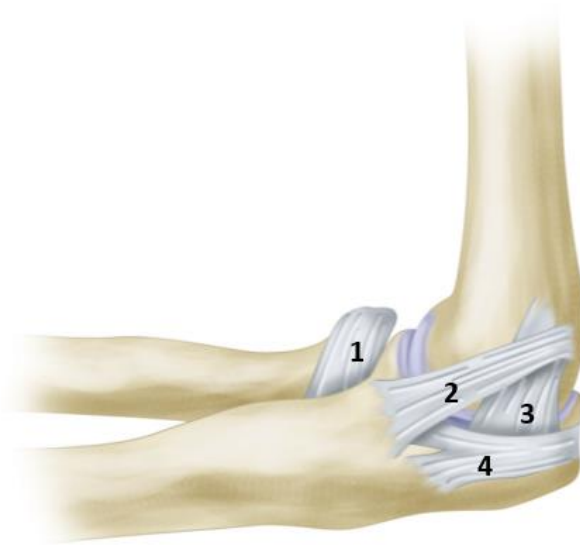

Fonte: AZAR, F. M.; BEATY, J. H. **Campbell's operative orthopaedics**. 14. ed. Philadelphia: Elsevier, 2021.

- A) 1.
- B) 2.
- C) 3.
- D) 4.

Gabarito: B

3. Na figura a seguir, a seta indica o músculo

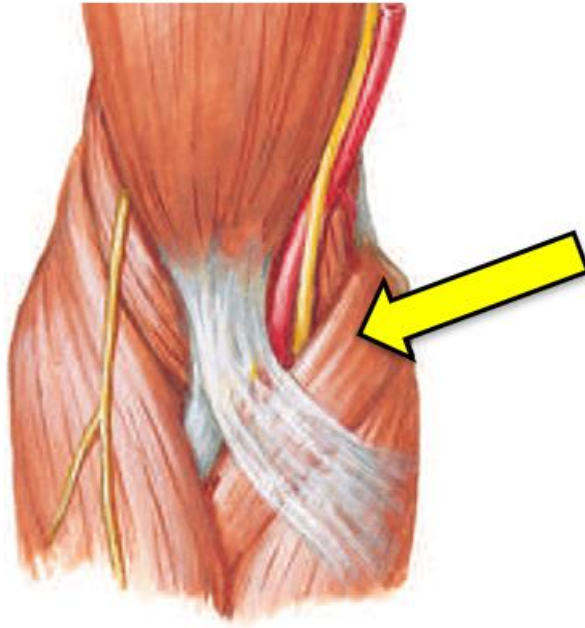

Fonte: NETTER, F. H. **Atlas de Anatomia Humana**. 7. ed. Rio de Janeiro: Elsevier, 2019.

- A) ancôneo.
- B) flexor do carpo.
- C) pronador redondo.
- D) flexor profundo dos dedos.

Gabarito: C

4. Na figura a seguir, a seta indica o músculo extensor

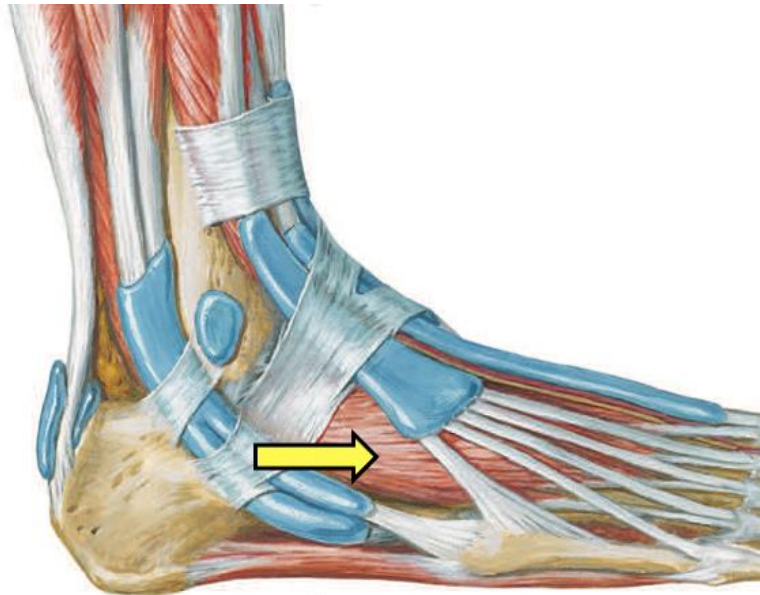

Fonte: NETTER, F. H. **Atlas de Anatomia Humana**. 7. ed. Rio de Janeiro: Elsevier, 2019.

- A) curto dos dedos, innervado pelo fibular profundo.
- B) longo dos dedos, innervado pelo fibular profundo.
- C) curto dos dedos, innervado pelo fibular superficial.
- D) longo dos dedos, innervado pelo fibular superficial.

Gabarito: A

5. Na figura a seguir, a seta indica o músculo

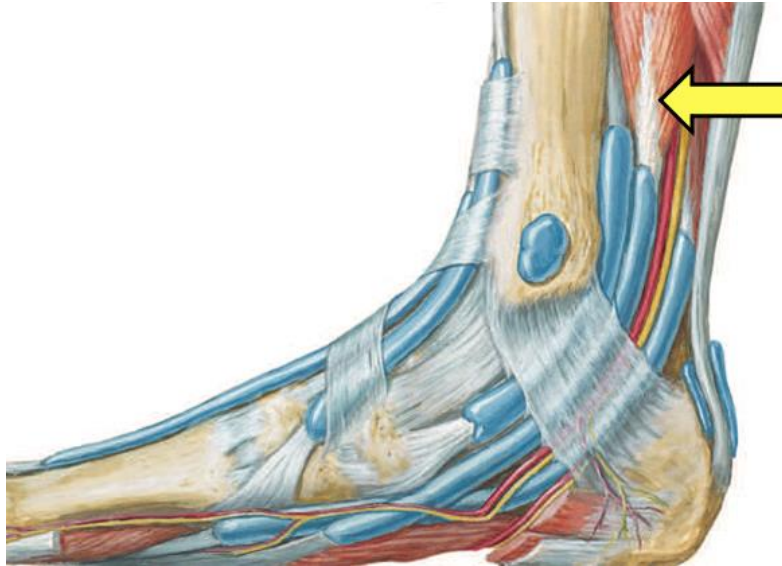

Fonte: NETTER, F. H. **Atlas de Anatomia Humana**. 7. ed. Rio de Janeiro: Elsevier, 2019.

- A) tibial posterior, innervado pelo tibial.
- B) tibial posterior, innervado pelo fibular profundo.
- C) flexor longo dos dedos, innervado pelo tibial.
- D) flexor longo dos dedos, innervado pelo fibular profundo.

Gabarito: C

6. Na figura a seguir, a estrutura apontada pela seta corresponde ao ligamento



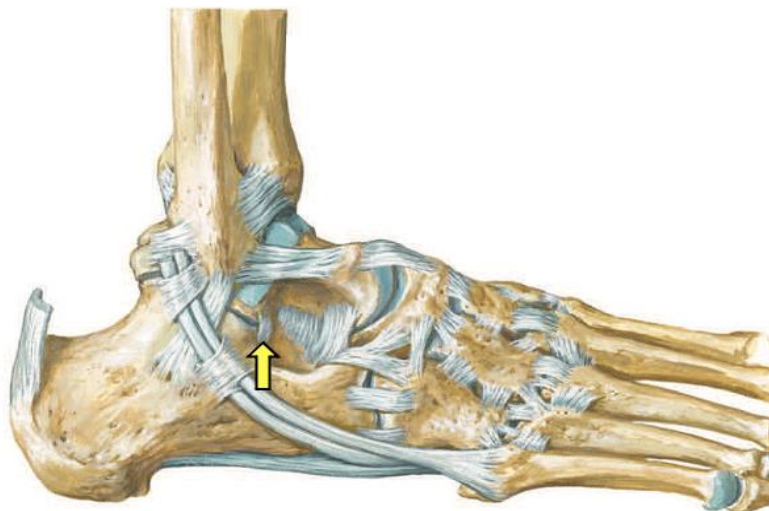

Fonte: NETTER, F. H. **Atlas de Anatomia Humana**. 7. ed. Rio de Janeiro: Elsevier, 2019.

- A) deltóide.
- B) bifurcado.
- C) talocalcaneano lateral.
- D) talocalcaneano interósseo.

Gabarito: C



7. A via transesternal para a transição cervicotorácica acessa até a vértebra indicada na figura abaixo, que é

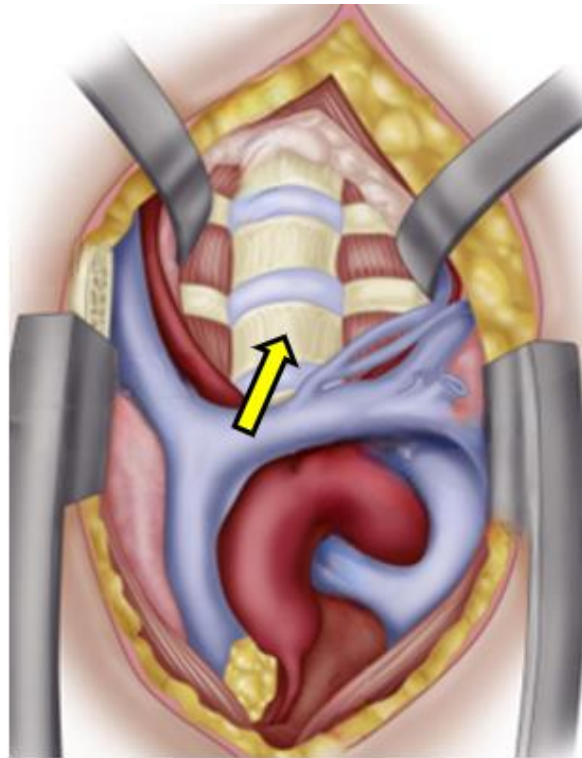

Fonte: AZAR, F. M.; BEATY, J. H. **Campbell's operative orthopaedics**. 14. ed. Philadelphia: Elsevier, 2021.

- A) T2.
- B) T3.
- C) T4.
- D) T5.

Gabarito: C

8. Na imagem a seguir de ressonância magnética no corte axial em T2 realizado ao nível do disco L4/L5, as setas 1 e 2 indicam, respectivamente, o músculo e a raiz

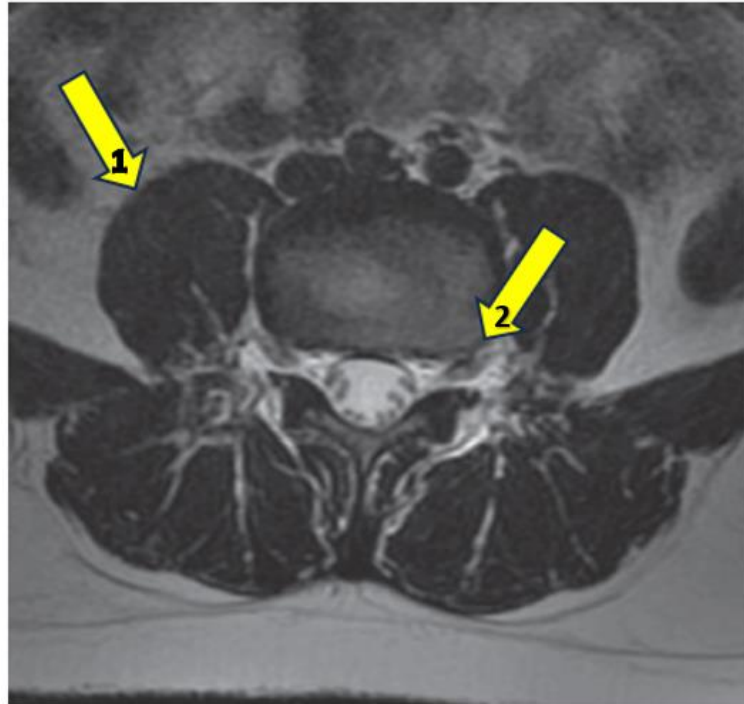

Fonte: NETTER, F. H. **Atlas de Anatomia Humana**. 7. ed. Rio de Janeiro: Elsevier, 2019.

- A) psoas e L4.
- B) psoas e L5.
- C) quadrado lombar e L4.
- D) quadrado lombar e L5.

Gabarito: A

9. Na figura a seguir, a região anatômica vertebral correspondente à seta é

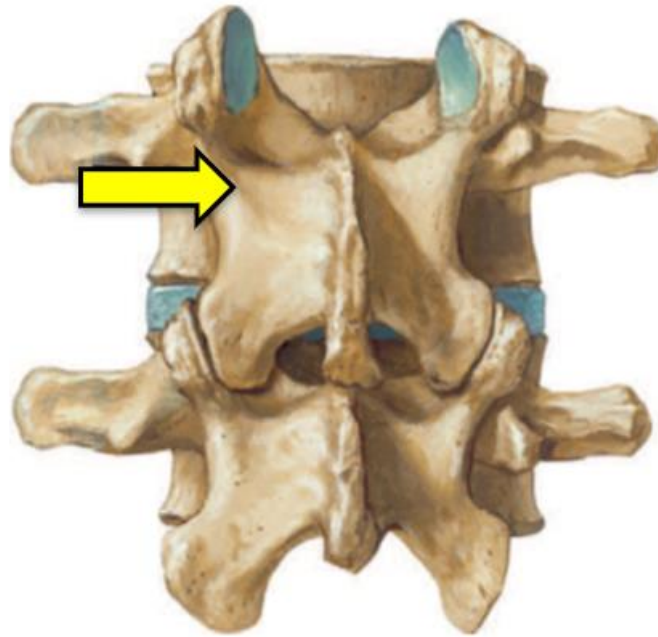

Fonte: NETTER, F. H. **Atlas de Anatomia Humana**. 7. ed. Rio de Janeiro: Elsevier, 2019.

- A) a faceta articular.
- B) o *pars interarticularis*.
- C) o processo transverso.
- D) o tubérculo de CHASSAIGNAC.

Gabarito: B

10. Na figura a seguir, a estrutura indicada é o nervo

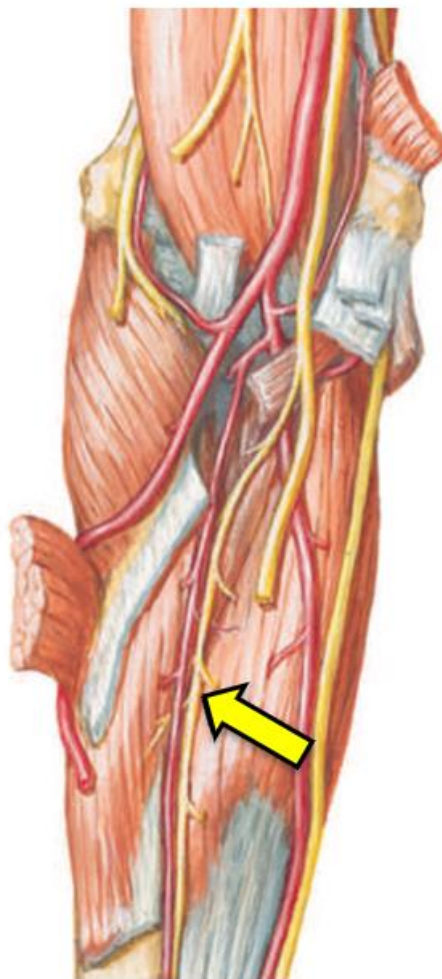

Fonte: NETTER, F. H. **Atlas de Anatomia Humana**. 7. ed. Rio de Janeiro: Elsevier, 2019.

- A) ulnar.
- B) radial.
- C) mediano.
- D) interósseo anterior.

Gabarito: D

11. Na figura a seguir, as estruturas indicadas são, respectivamente, o nervo e o músculo

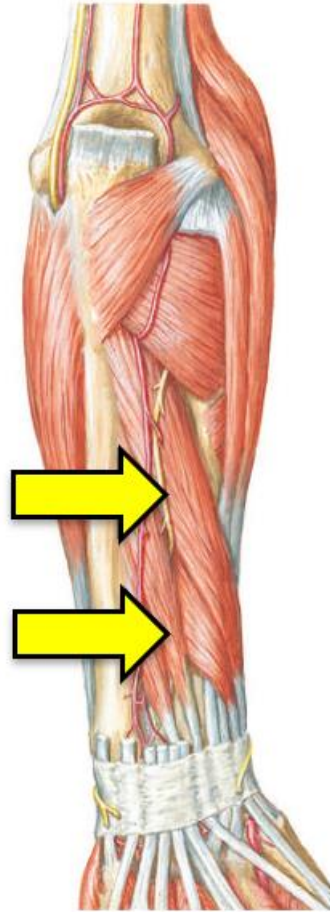

Fonte: NETTER, F. H. **Atlas de Anatomia Humana**. 7. ed. Rio de Janeiro: Elsevier, 2019.

- A) interósseo posterior e extensor longo do polegar.
- B) interósseo posterior e extensor curto do polegar.
- C) cutâneo antebraquial posterior e extensor longo do polegar.
- D) cutâneo antebraquial posterior e extensor curto do polegar.

Gabarito: A

12. Na figura a seguir, os músculos que se originam nos locais indicados são

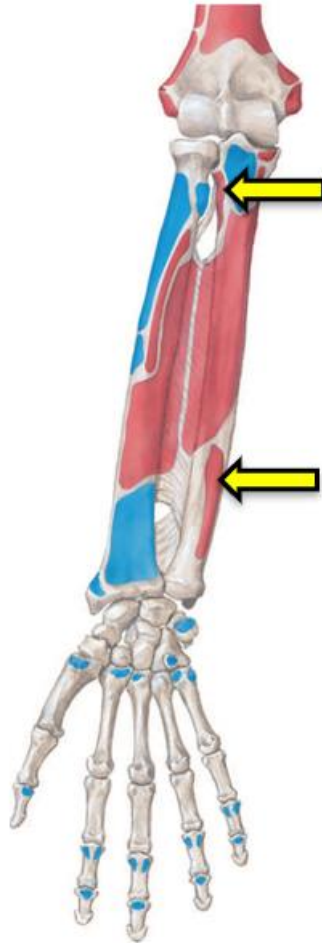

Fonte: NETTER, F. H. **Atlas de Anatomia Humana**. 7. ed. Rio de Janeiro: Elsevier, 2019.

- A) supinador e pronador redondo.
- B) supinador e pronador quadrado.
- C) flexor profundo dos dedos e pronador redondo.
- D) flexor profundo dos dedos e pronador quadrado.

Gabarito: B

13. As imagens a seguir de ressonância magnética de joelho indicam lesão



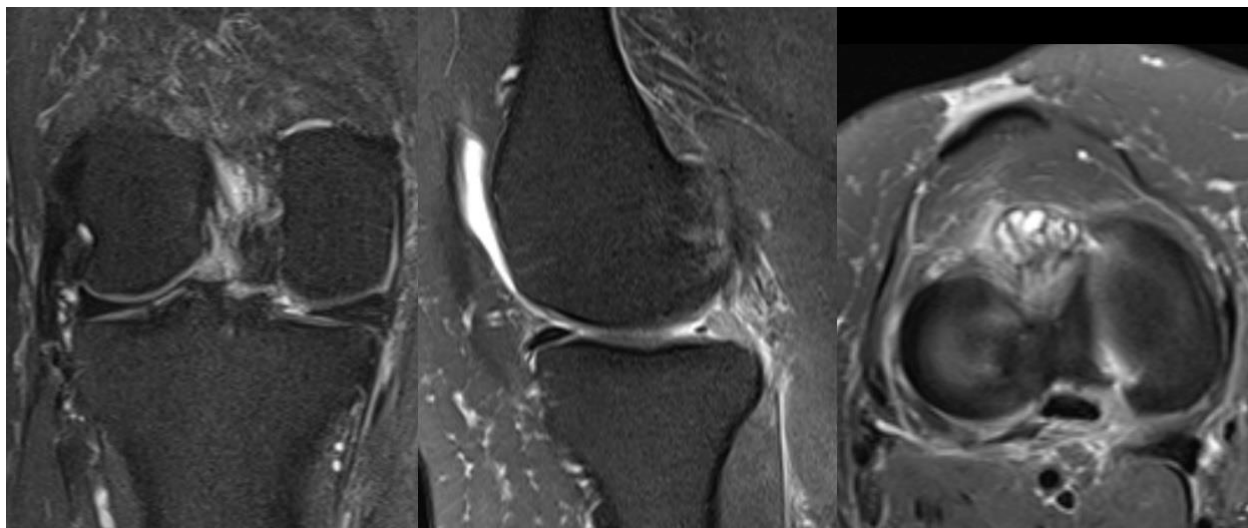

Fonte: Acervo CET.

- A) da raiz do menisco medial.
- B) vertical do menisco medial.
- C) em rampa meniscocapsular medial.
- D) em alça de balde do menisco medial.

Gabarito: A

14. O músculo indicado na figura a seguir é o



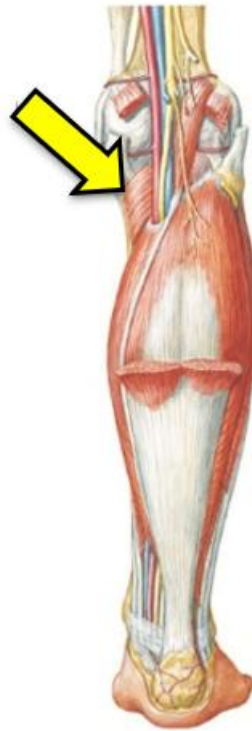

Fonte: NETTER, F. H. **Atlas de Anatomia Humana**. 7. ed. Rio de Janeiro: Elsevier, 2019.

- A) solear.
- B) poplíteo.
- C) semitendíneo.
- D) semimembranáceo.

Gabarito: B



15. O ângulo formado pelas linhas representadas na figura a seguir é o

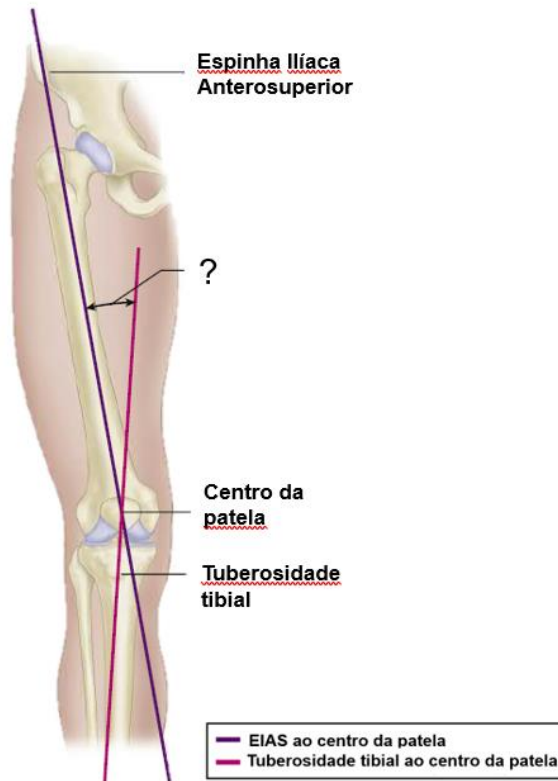

Fonte: AZAR, F. M.; BEATY, J. H. **Campbell's operative orthopaedics**. 14. ed. Philadelphia: Elsevier, 2021.

- A) Q.
- B) poplíteo.
- C) mecânico.
- D) anatômico.

Gabarito: A

16. Na figura a seguir, demonstrando a técnica para retirada dos tendões flexores para enxerto, o tendão que está sendo afastado é o do músculo

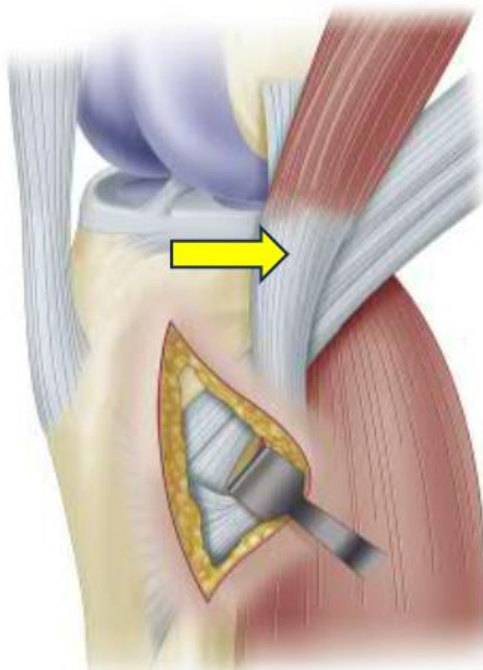

Fonte: AZAR, F. M.; BEATY, J. H. **Campbell's operative orthopaedics**. 14. ed. Philadelphia: Elsevier, 2021.

- A) grácil.
- B) sartório.
- C) semitendíneo.
- D) semimembranáceo.

Gabarito: B

17. O músculo indicado na figura a seguir é innervado pelo

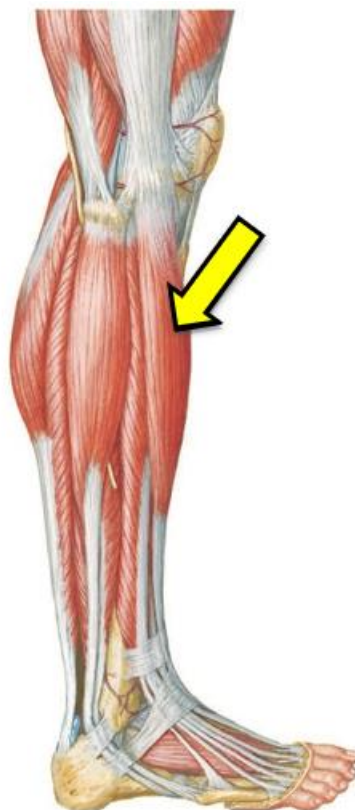

Fonte: NETTER, F. H. **Atlas de Anatomia Humana**. 7. ed. Rio de Janeiro: Elsevier, 2019.

- A) sural.
- B) tibial.
- C) fibular profundo.
- D) fibular superficial.

Gabarito: C

18. O músculo que tem origem no local demonstrado na figura a seguir é o



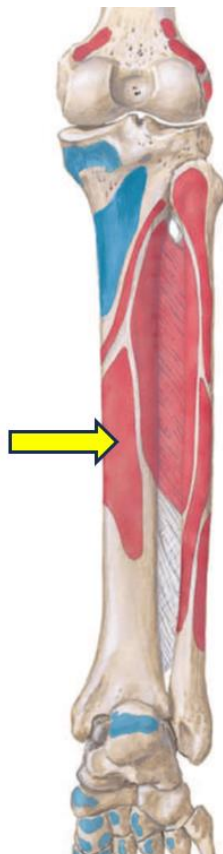

Fonte: NETTER, F. H. **Atlas de Anatomia Humana**. 7. ed. Rio de Janeiro: Elsevier, 2019.

- A) solear.
- B) poplíteo.
- C) tibial posterior.
- D) flexor longo dos dedos.

Gabarito: D

19. O músculo indicado na figura a seguir é innervado pelo

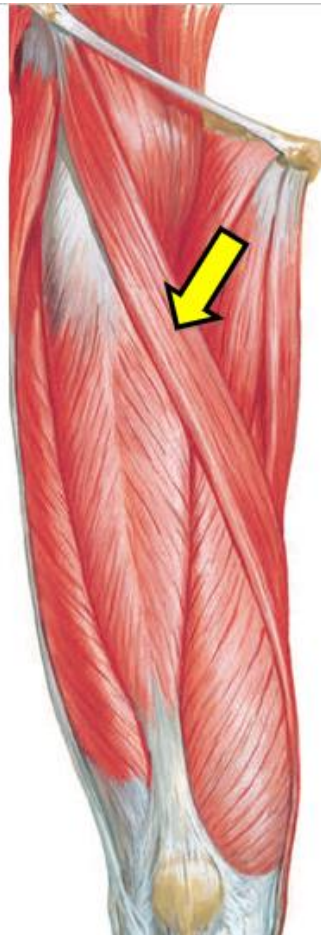

Fonte: NETTER, F. H. **Atlas de Anatomia Humana**. 7. ed. Rio de Janeiro: Elsevier, 2019.

- A) ciático.
- B) femoral.
- C) obturador.
- D) glúteo inferior.

Gabarito: B

20. Na figura a seguir, o músculo indicado é o

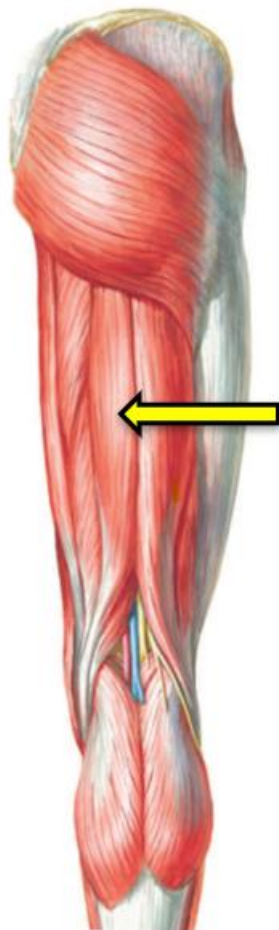

Fonte: NETTER, F. H. **Atlas de Anatomia Humana**. 7. ed. Rio de Janeiro: Elsevier, 2019.

- A) grácil.
- B) bíceps sural.
- C) semitendíneo.
- D) semimembranáceo.

Gabarito: C

21. Na figura a seguir, a seta indica o ligamento

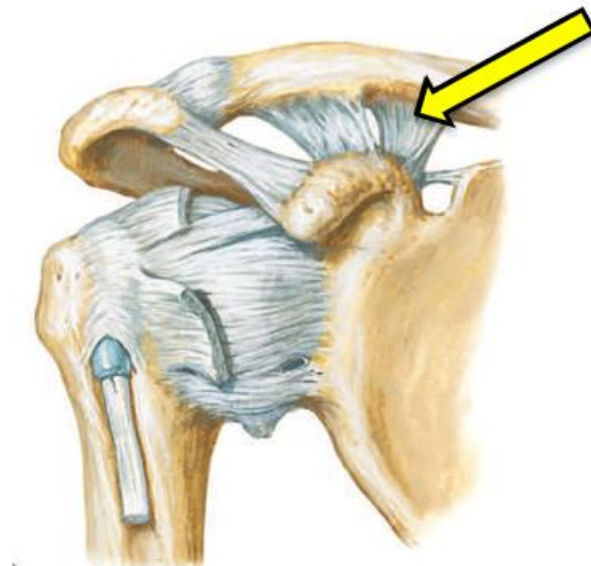

Fonte: NETTER, F. H. **Atlas de Anatomia Humana**. 7. ed. Rio de Janeiro: Elsevier, 2019.

- A) conoide.
- B) transverso.
- C) trapezoide.
- D) coracoacromial.

Gabarito A

22. A inervação do músculo serrátil anterior é proporcionada pela estrutura que corresponde ao número



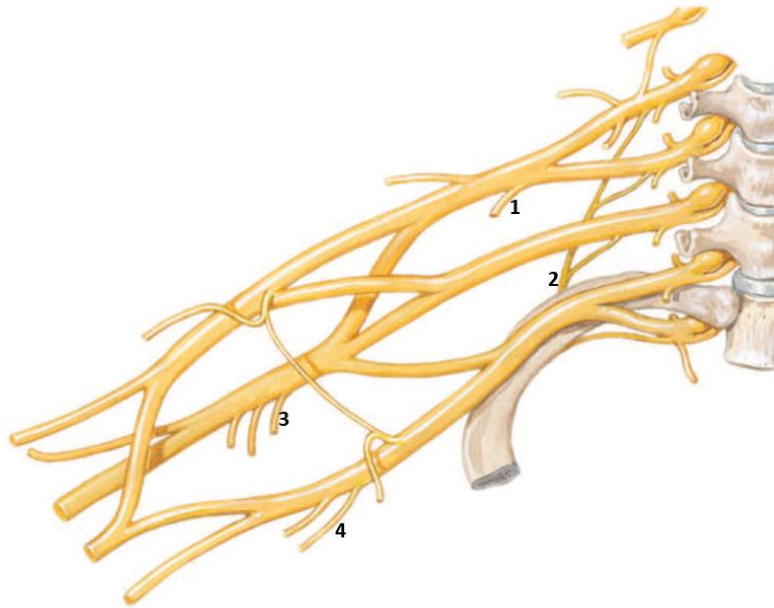

Fonte: NETTER, F. H. **Atlas de Anatomia Humana**. 7. ed. Rio de Janeiro: Elsevier, 2019.

- A) 1.
- B) 2.
- C) 3.
- D) 4.

Gabarito: B



23. Na figura a seguir, a seta indica o músculo

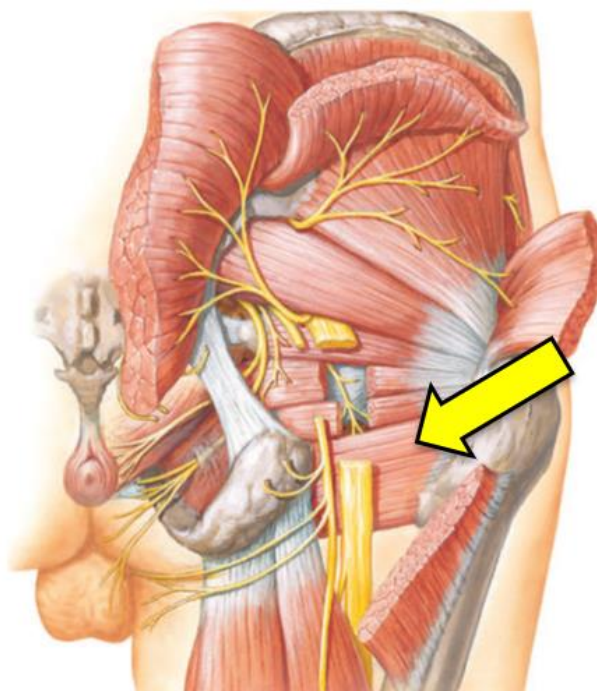

Fonte: NETTER, F. H. **Atlas de Anatomia Humana**. 7. ed. Rio de Janeiro: Elsevier, 2019.

- A) piriforme.
- B) gêmeo inferior.
- C) quadrado femoral.
- D) obturador externo.

Gabarito: C

24. Na figura a seguir, as setas 1 e 2 indicam respectivamente as origens dos músculos

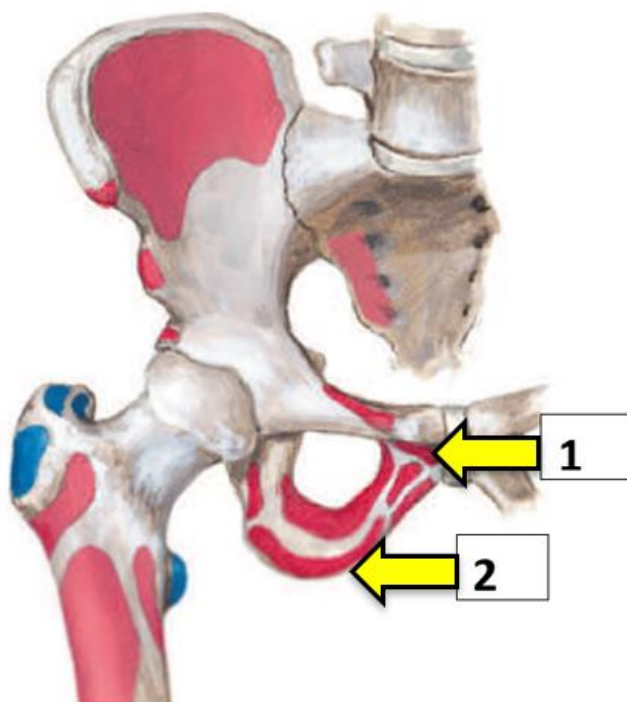

Fonte: NETTER, F. H. **Atlas de Anatomia Humana**. 7. ed. Rio de Janeiro: Elsevier, 2019.

- A) adutor curto e adutor magno.
- B) adutor curto e grácil.
- C) adutor longo e adutor magno.
- D) adutor longo e grácil.

Gabarito: C

25. A estrutura indicada na figura a seguir é a artéria

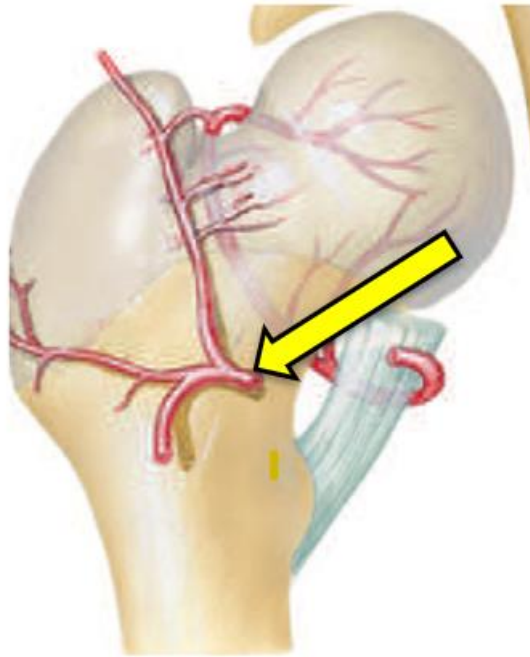

Fonte: NETTER, F. H. **Atlas de Anatomia Humana**. 7. ed. Rio de Janeiro: Elsevier, 2019.

- A) obturador.
- B) retinacular lateral.
- C) circunflexa medial femoral.
- D) circunflexa lateral femoral.

Gabarito: D

26. A estrutura indicada na figura a seguir é o músculo

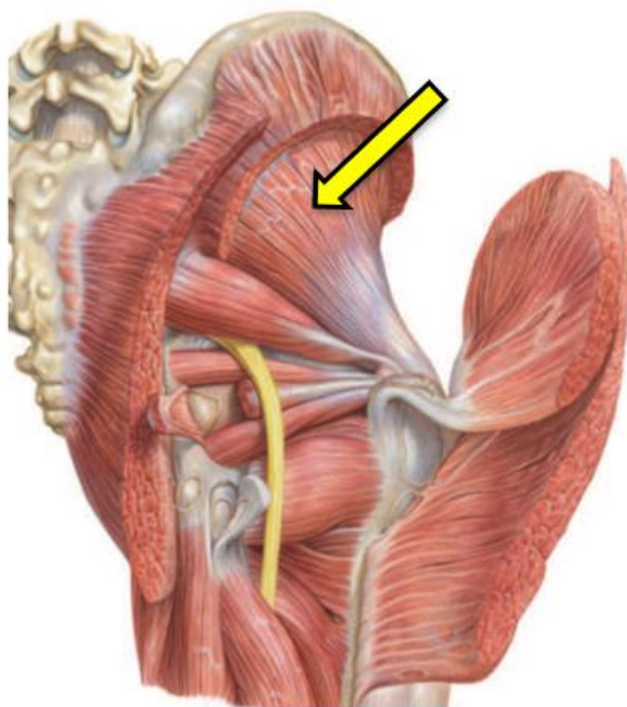

Fonte: NETTER, F. H. **Atlas de Anatomia Humana**. 7. ed. Rio de Janeiro: Elsevier, 2019.

- A) piriforme.
- B) glúteo médio.
- C) glúteo mínimo.
- D) glúteo máximo.

Gabarito: C

27. A estrutura indicada na figura a seguir é o tendão do músculo

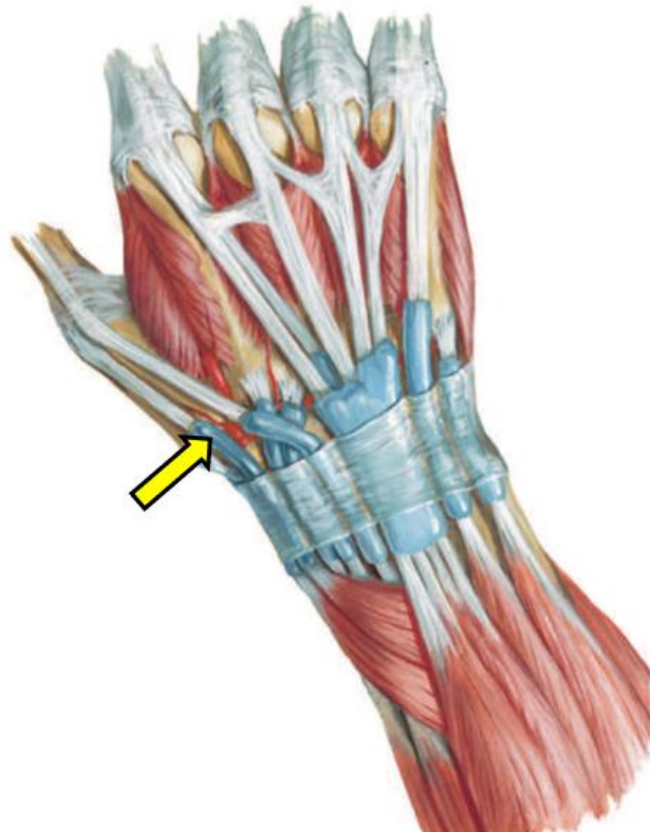

Fonte: NETTER, F. H. **Atlas de Anatomia Humana**. 7. ed. Rio de Janeiro: Elsevier, 2019.

- A) abdutor curto do polegar.
- B) abdutor longo do polegar.
- C) extensor curto do polegar.
- D) extensor longo do polegar.

Gabarito: C

28. Na imagem a seguir, as setas indicam a artéria



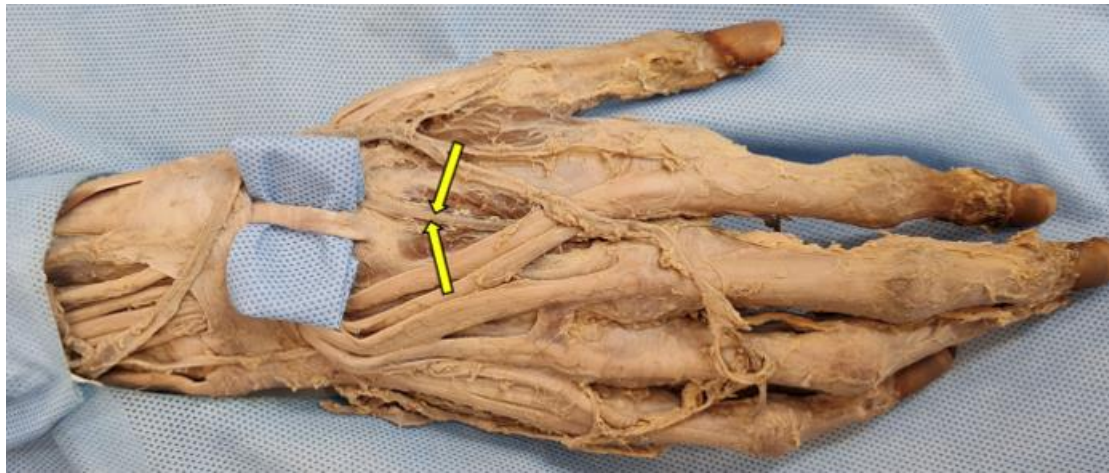

Fonte: Acervo CET.

- A) digital do indicador.
- B) interósseo posterior.
- C) metacarpeana dorsal.
- D) principal própria do indicador.

Gabarito: C

29. Na imagem a seguir, as setas indicam a víncula



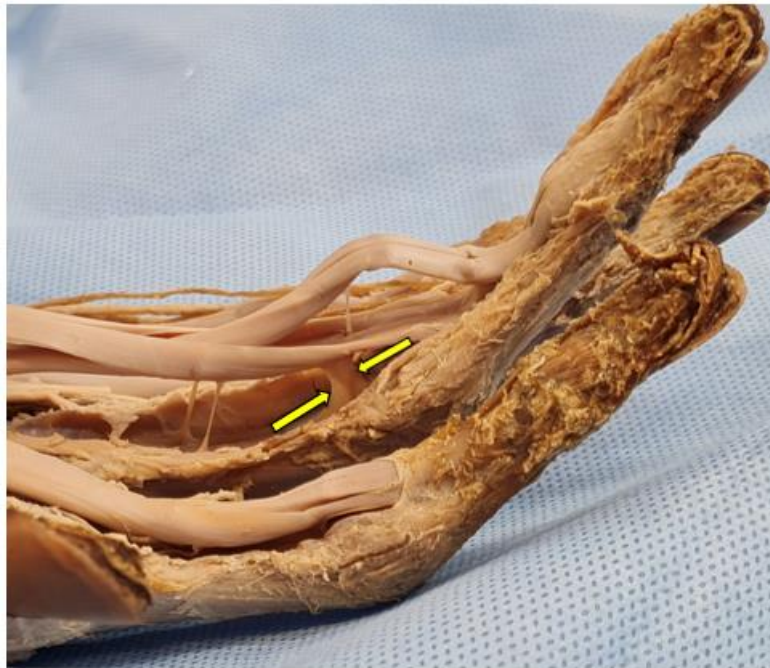

Fonte: Acervo CET.

- A) curta do flexor profundo dos dedos.
- B) longa do flexor profundo dos dedos.
- C) curta do flexor superficial dos dedos.
- D) longa do flexor superficial dos dedos.

Gabarito: C



30. Na imagem a seguir, a seta indica o tendão extensor



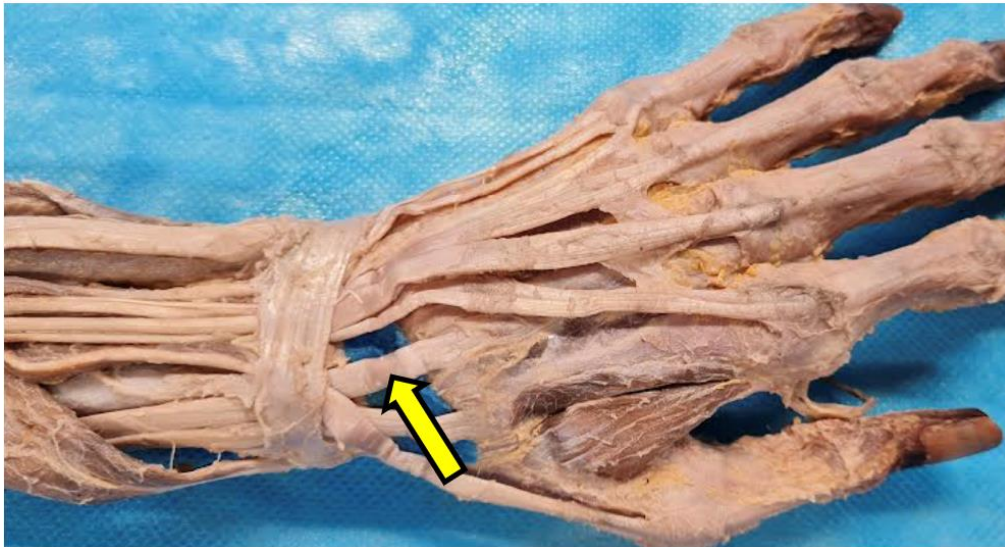

Fonte: Acervo CET.

- A) comum dos dedos.
- B) próprio do indicador.
- C) radial curto do carpo.
- D) radial longo do carpo.

Gabarito: C



| Número da questão | Bibliografia                                                                                               | Capítulo | Plate |
|-------------------|------------------------------------------------------------------------------------------------------------|----------|-------|
| 1                 | NETTER, F. H. <b>Atlas de Anatomia Humana</b> . 7. ed. Rio de Janeiro: Elsevier, 2019.                     |          | 421   |
| 2                 | AZAR, F. M.; BEATY, J. H. <b>Campbell's operative orthopaedics</b> . 14. ed. Philadelphia: Elsevier, 2021. | 12       |       |
| 3                 | NETTER, F. H. <b>Atlas de Anatomia Humana</b> . 7. ed. Rio de Janeiro: Elsevier, 2019.                     |          | 421   |
| 4                 | NETTER, F. H. <b>Atlas de Anatomia Humana</b> . 7. ed. Rio de Janeiro: Elsevier, 2019.                     |          | 520   |
| 5                 | NETTER, F. H. <b>Atlas de Anatomia Humana</b> . 7. ed. Rio de Janeiro: Elsevier, 2019.                     |          | 520   |
| 6                 | NETTER, F. H. <b>Atlas de Anatomia Humana</b> . 7. ed. Rio de Janeiro: Elsevier, 2019.                     |          | 518   |
| 7                 | AZAR, F. M.; BEATY, J. H. <b>Campbell's operative orthopaedics</b> . 14. ed. Philadelphia: Elsevier, 2021. | 37       |       |
| 8                 | NETTER, F. H. <b>Atlas de Anatomia Humana</b> . 7. ed. Rio de Janeiro: Elsevier, 2019.                     |          | BP38  |
| 9                 | NETTER, F. H. <b>Atlas de Anatomia Humana</b> . 7. ed. Rio de Janeiro: Elsevier, 2019.                     |          | 164   |
| 10                | NETTER, F. H. <b>Atlas de Anatomia Humana</b> . 7. ed. Rio de Janeiro: Elsevier, 2019.                     |          | 438   |
| 11                | NETTER, F. H. <b>Atlas de Anatomia Humana</b> . 7. ed. Rio de Janeiro: Elsevier, 2019.                     |          | 435   |
| 12                | NETTER, F. H. <b>Atlas de Anatomia Humana</b> . 7. ed. Rio de Janeiro: Elsevier, 2019.                     |          | 439   |
| 13                | AZAR, F. M.; BEATY, J. H. <b>Campbell's operative orthopaedics</b> . 14. ed. Philadelphia: Elsevier, 2021. | 51       |       |
| 14                | NETTER, F. H. <b>Atlas de Anatomia Humana</b> . 7. ed. Rio de Janeiro: Elsevier, 2019.                     |          | 507   |
| 15                | AZAR, F. M.; BEATY, J. H. <b>Campbell's operative orthopaedics</b> . 14. ed. Philadelphia: Elsevier, 2021. | 7        |       |
| 16                | AZAR, F. M.; BEATY, J. H. <b>Campbell's operative orthopaedics</b> . 14. ed. Philadelphia: Elsevier, 2021. | 51       |       |
| 17                | NETTER, F. H. <b>Atlas de Anatomia Humana</b> . 7. ed. Rio de Janeiro: Elsevier, 2019.                     |          | 510   |
| 18                | NETTER, F. H. <b>Atlas de Anatomia Humana</b> . 7. ed. Rio de Janeiro: Elsevier, 2019.                     |          | 506   |
| 19                | NETTER, F. H. <b>Atlas de Anatomia Humana</b> . 7. ed. Rio de Janeiro: Elsevier, 2019.                     |          | 482   |
| 20                | NETTER, F. H. <b>Atlas de Anatomia Humana</b> . 7. ed. Rio de Janeiro: Elsevier, 2019.                     |          | 485   |
| 21                | NETTER, F. H. <b>Atlas de Anatomia Humana</b> . 7. ed. Rio de Janeiro: Elsevier, 2019.                     |          | 412   |
| 22                | NETTER, F. H. <b>Atlas de Anatomia Humana</b> . 7. ed. Rio de Janeiro: Elsevier, 2019.                     |          | 420   |
| 23                | NETTER, F. H. <b>Atlas de Anatomia Humana</b> . 7. ed. Rio de Janeiro: Elsevier, 2019.                     |          | 493   |

|    |                                                                                                            |    |     |
|----|------------------------------------------------------------------------------------------------------------|----|-----|
| 24 | NETTER, F. H. <b>Atlas de Anatomia Humana</b> . 7. ed. Rio de Janeiro: Elsevier, 2019.                     |    | 480 |
| 25 | NETTER, F. H. <b>Atlas de Anatomia Humana</b> . 7. ed. Rio de Janeiro: Elsevier, 2019.                     |    | 495 |
| 26 | NETTER, F. H. <b>Atlas de Anatomia Humana</b> . 7. ed. Rio de Janeiro: Elsevier, 2019.                     |    | 494 |
| 27 | NETTER, F. H. <b>Atlas de Anatomia Humana</b> . 7. ed. Rio de Janeiro: Elsevier, 2019.                     |    | 460 |
| 28 | NETTER, F. H. <b>Atlas de Anatomia Humana</b> . 7. ed. Rio de Janeiro: Elsevier, 2019.                     |    | 459 |
| 29 | AZAR, F. M.; BEATY, J. H. <b>Campbell's operative orthopaedics</b> . 14. ed. Philadelphia: Elsevier, 2021. | 66 |     |
| 30 | NETTER, F. H. <b>Atlas de Anatomia Humana</b> . 7. ed. Rio de Janeiro: Elsevier, 2019.                     |    | 460 |