

COMISSÃO DE ENSINO E TREINAMENTO

**Exame para obtenção do
Título de Especialista em
Ortopedia e Traumatologia**

Fevereiro de 2024

PROVA DE ANATOMIA

PROVA 1

As questões ora apresentadas estão protegidas pela legislação pertinente ao direito autoral e direito de propriedade intelectual, sendo vedada sua reprodução por qualquer meio.

Instruções da Prova de Anatomia

Senhores candidatos. As questões estão no *tablet* e podem ser acessadas na ordem que desejar e **devem ser respondidas na folha de respostas**.

Serão 30 questões de múltipla escolha com quatro alternativas, com uma única resposta correta.

É importante o preenchimento completo do respectivo espaço no caderno de respostas.

Não serão computadas questões "em branco" ou que contenham mais de uma resposta assinalada, emendas ou rasuras.

Durante a prova não será admitida qualquer espécie de consulta ou comunicação entre os candidatos, nem a utilização de quaisquer aparelhos eletrônicos.

O tempo total da prova será de **30 minutos**.

Deixem seu documento de identificação visível.

Ao término da prova o candidato deverá aguardar o recolhimento de todos os cadernos pela organização, que será realizado ao final dos 30 minutos.

Boa Prova!

1. No acesso lateral ao cotovelo, a estrutura isolada pelos fios não absorvíveis é



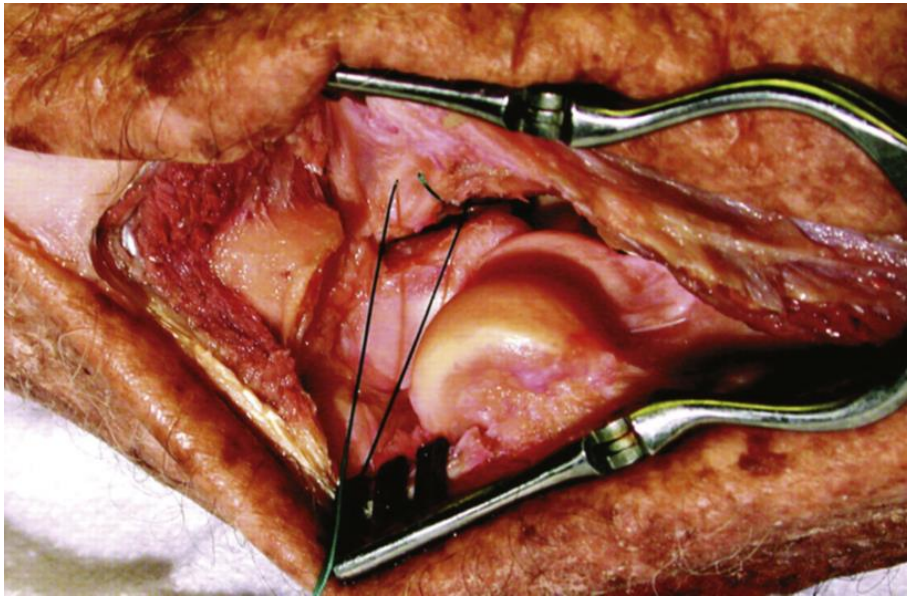

Fonte: AZAR, F. M.; BEATY, J. H. **Campbell's operative orthopaedics**. 14. ed. Philadelphia: Elsevier, 2021.

- A) a cabeça do rádio.
- B) a cápsula anterior.
- C) o tendão bíceps distal.
- D) o ligamento colateral lateral.

Gabarito: B

2. Na figura a seguir, a seta indica o músculo extensor radial



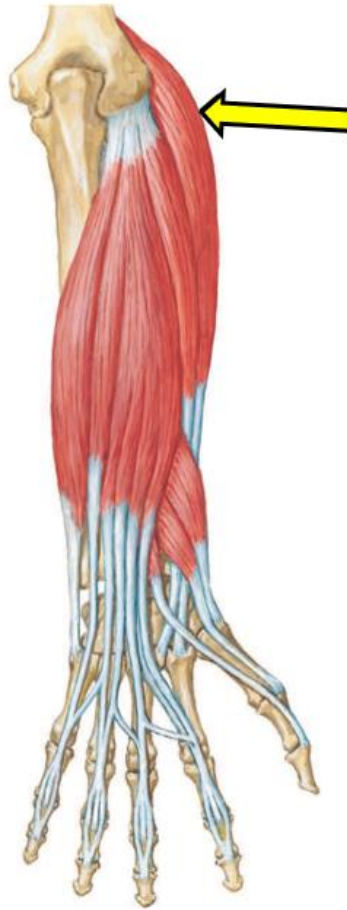

Fonte: NETTER, F. H. **Atlas de Anatomia Humana**. 7. ed. Rio de Janeiro: Elsevier, 2019.

- A) curto do carpo, innervado pelo radial.
- B) longo do carpo, innervado pelo radial.
- C) curto do carpo, innervado pelo interósseo posterior.
- D) longo do carpo, innervado pelo interósseo posterior.

Gabarito: B

3. Na figura a seguir, a seta indica



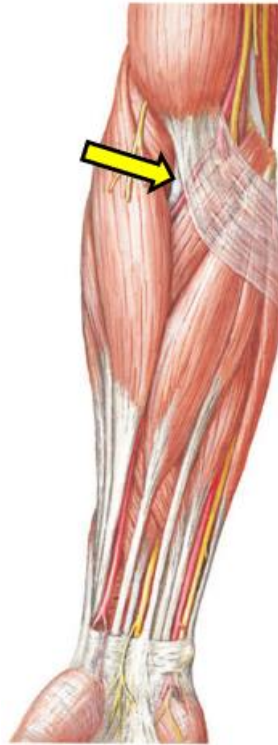

Fonte: NETTER, F. H. **Atlas de Anatomia Humana**. 7. ed. Rio de Janeiro: Elsevier, 2019.

- A) o *lacertus fibrosus*.
- B) o tendão do bíceps braquial.
- C) o tendão do músculo braquial.
- D) o tendão do pronador redondo.

Gabarito: B

4. Na figura a seguir, o componente ligamentar mais importante para a estabilidade do cotovelo corresponde ao número

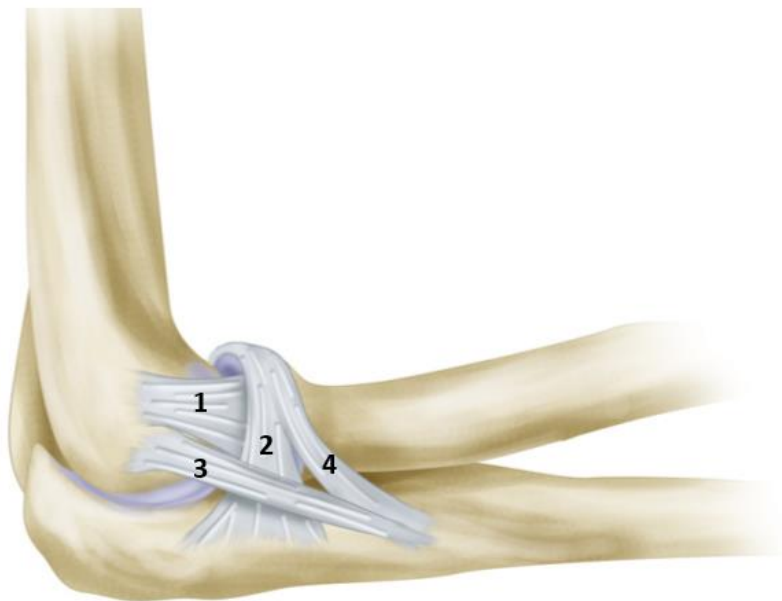

Fonte: AZAR, F. M.; BEATY, J. H. **Campbell's operative orthopaedics**. 14. ed. Philadelphia: Elsevier, 2021.

- A) 1.
- B) 2.
- C) 3.
- D) 4.

Gabarito: C

5. A estrutura indicada na figura a seguir é o



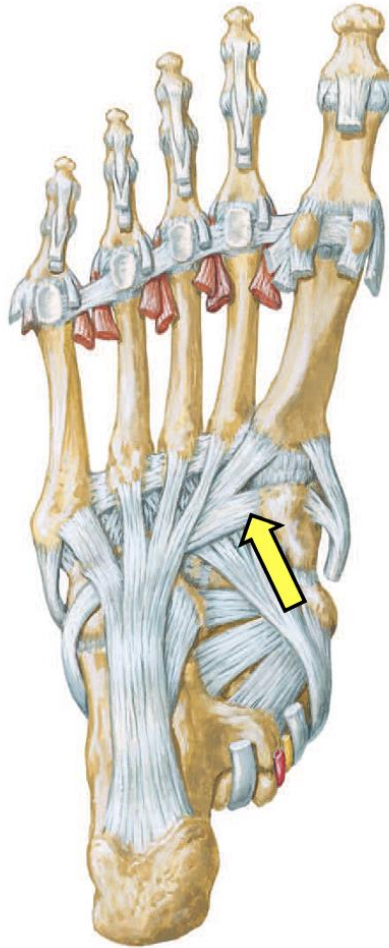

Fonte: NETTER, F. H. **Atlas de Anatomia Humana**. 7. ed. Rio de Janeiro: Elsevier, 2019.

- A) tendão fibular longo.
- B) ligamento de LISFRANC.
- C) tendão tibial posterior.
- D) ligamento tarsometatarso plantar.

Gabarito: A

6. Na figura a seguir, a seta indica o nervo

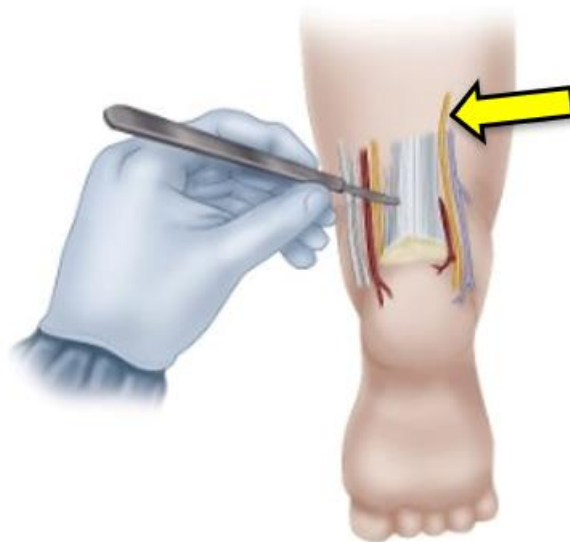

Fonte: AZAR, F. M.; BEATY, J. H. **Campbell's operative orthopaedics**. 14. ed. Philadelphia: Elsevier, 2021.

- A) tibial.
- B) sural.
- C) fibular.
- D) plantar lateral.

Gabarito: B

7. Na via de acesso medial do tornozelo/retropé demonstrada na figura a seguir, a seta indica o tendão do músculo

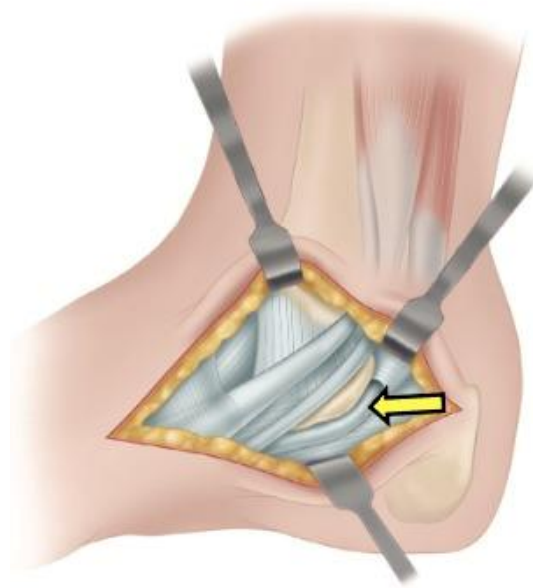

Fonte: AZAR, F. M.; BEATY, J. H. **Campbell's operative orthopaedics**. 14. ed. Philadelphia: Elsevier, 2021.

- A) fibular longo.
- B) tibial posterior.
- C) flexor longo do hálux.
- D) flexor longo dos dedos.

Gabarito: C

8. O ligamento indicado na figura a seguir é o

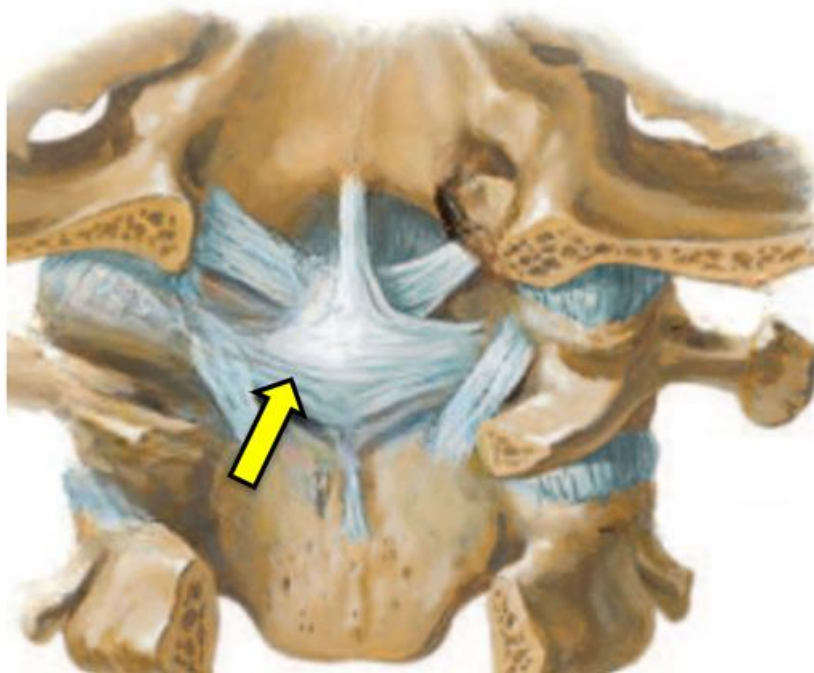

Fonte: NETTER, F. H. **Atlas de Anatomia Humana**. 7. ed. Rio de Janeiro: Elsevier, 2019.

- A) alar.
- B) odontoide.
- C) transverso do atlas.
- D) atlantoaxial (membrana tectorial).

Gabarito: C

9. O acesso anterior à coluna cervical pelo lado esquerdo diminui o risco de lesão do nervo indicado na figura a seguir, o qual é denominado

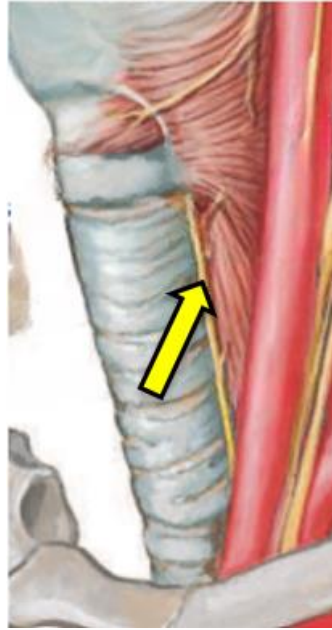

Fonte: NETTER, F. H. **Atlas de Anatomia Humana**. 7. ed. Rio de Janeiro: Elsevier, 2019.

- A) vago.
- B) frênico.
- C) hipoglosso.
- D) laríngeo recorrente.

Gabarito: D

10. A figura a seguir demonstra a via de acesso lombar paraespinal de WILTSE. As setas 1 e 2 indicam respectivamente os músculos

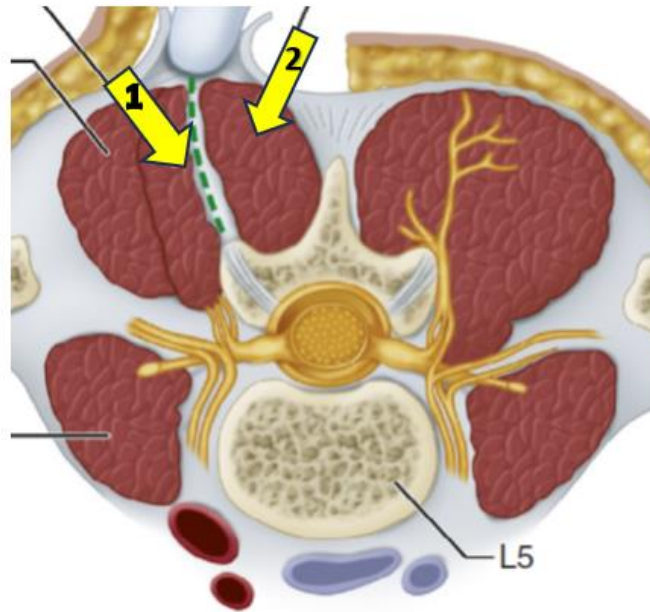

Fonte: AZAR, F. M.; BEATY, J. H. **Campbell's operative orthopaedics**. 14. ed. Philadelphia: Elsevier, 2021.

- A) multifídios e iliocostal.
- B) multifídios e longuíssimo.
- C) longuíssimo e iliocostal.
- D) longuíssimo e multifídios.

Gabarito: D

11. Na figura a seguir a seta indica o ligamento

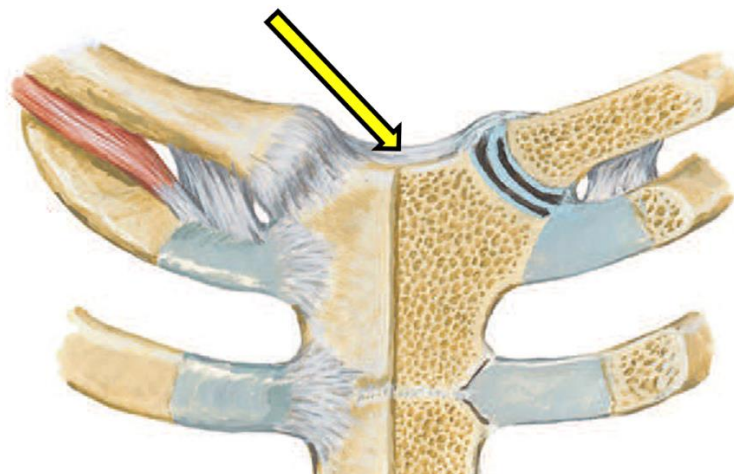

Fonte: NETTER, F. H. **Atlas de Anatomia Humana**. 7. ed. Rio de Janeiro: Elsevier, 2019.

- A) interclavicular.
- B) costoclavicular.
- C) esternocostal radiado.
- D) esternoclavicular anterior.

Gabarito: A

12. Na via de acesso volar ao antebraço, a seta indica o músculo pronador

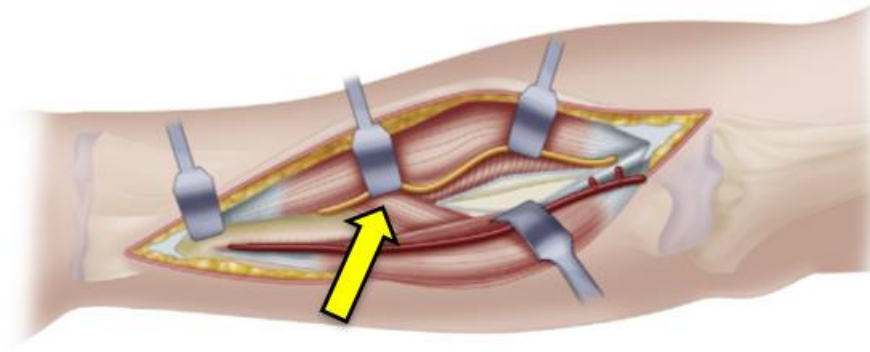

Fonte: AZAR, F. M.; BEATY, J. H. **Campbell's operative orthopaedics**. 14. ed. Philadelphia: Elsevier, 2021.

- A) redondo, innervado pelo mediano.
- B) quadrado, innervado pelo mediano.
- C) redondo, innervado pelo interósseo anterior.
- D) quadrado, innervado pelo interósseo anterior.

Gabarito: A

13. Na figura a seguir da secção transversa do antebraço, a estrutura indicada é

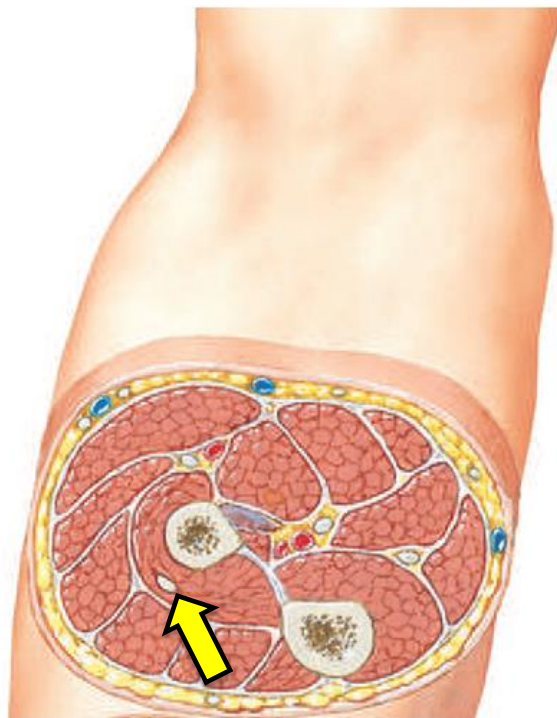

Fonte: NETTER, F. H. **Atlas de Anatomia Humana**. 7. ed. Rio de Janeiro: Elsevier, 2019.

- A) a artéria ulnar.
- B) a veia basílica.
- C) o nervo mediano.
- D) o ramo profundo do nervo radial.

Gabarito: D

14. A sobreposição de imagens de tomografia computadorizada de joelho visualizada a seguir indica a aferição

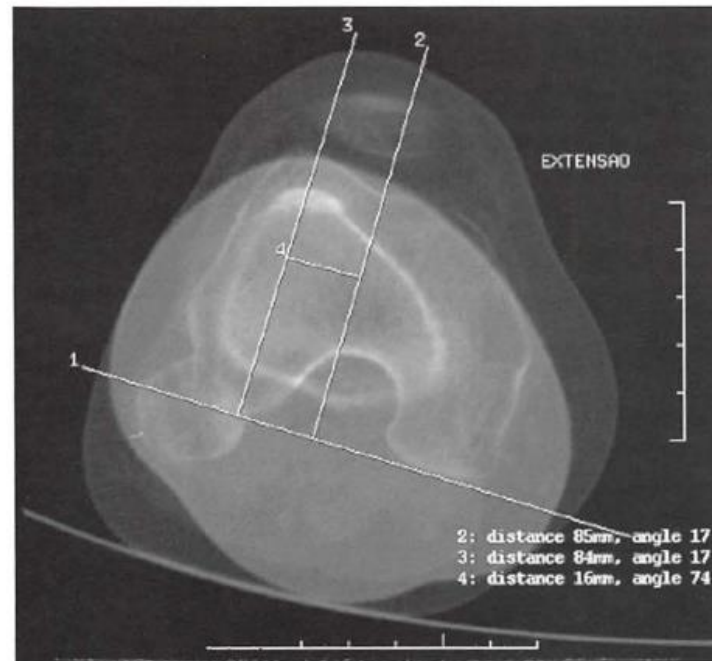

Fonte: LEITE, N. M.; FALOPPA, F. **Propedêutica Ortopédica e Traumatológica**. 1. ed. Porto Alegre: Artmed, 2013.

- A) da TAGT.
- B) da altura patelar.
- C) da displasia troclear.
- D) do ângulo de inclinação patelar.

Gabarito: A

15. A estrutura indicada na figura a seguir é o

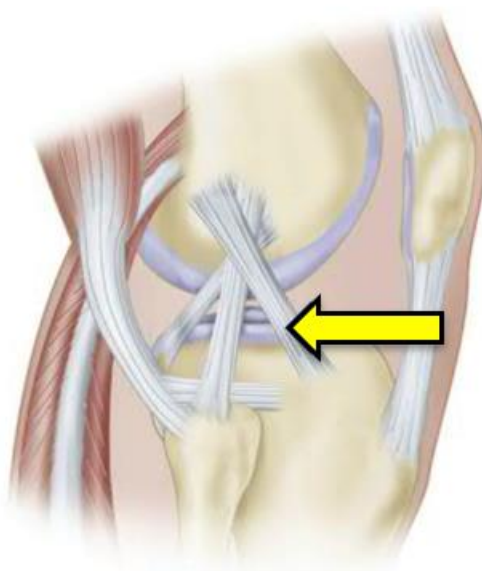

Fonte: AZAR, F. M.; BEATY, J. H. **Campbell's operative orthopaedics**. 14. ed. Philadelphia: Elsevier, 2021.

- A) tendão poplíteo.
- B) ligamento arqueado.
- C) ligamento anterolateral.
- D) ligamento colateral lateral.

Gabarito: C

16. Os pontos de referências demonstrados na figura a seguir são utilizados como parâmetro para a confecção do túnel femoral na reconstrução do ligamento

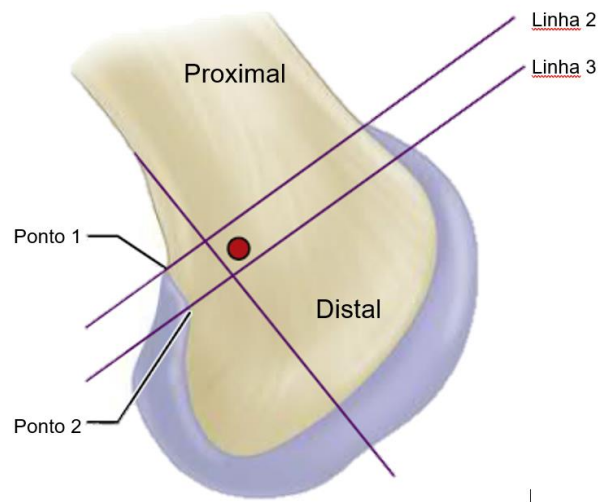

Fonte: AZAR, F. M.; BEATY, J. H. **Campbell's operative orthopaedics**. 14. ed. Philadelphia: Elsevier, 2021.

- A) colateral tibial.
- B) oblíquo posterior.
- C) cruzado posterior.
- D) patelofemoral medial.

Gabarito: D

17. O músculo indicado na figura a seguir é o

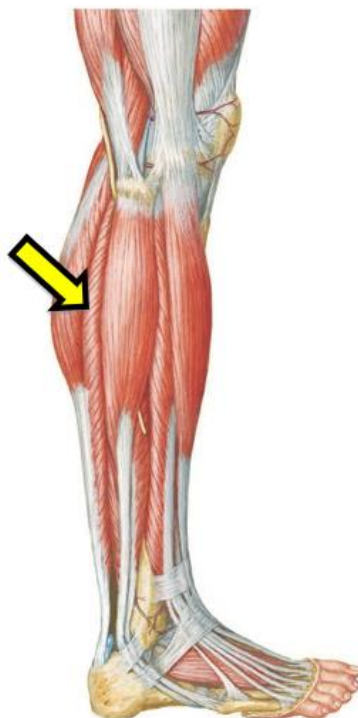

Fonte: NETTER, F. H. **Atlas de Anatomia Humana**. 7. ed. Rio de Janeiro: Elsevier, 2019.

- A) solear.
- B) poplíteo.
- C) fibular curto.
- D) fibular longo.

Gabarito: A

18. Na figura a seguir, em visão posterior da perna, o nervo responsável pela inervação do músculo indicado é o

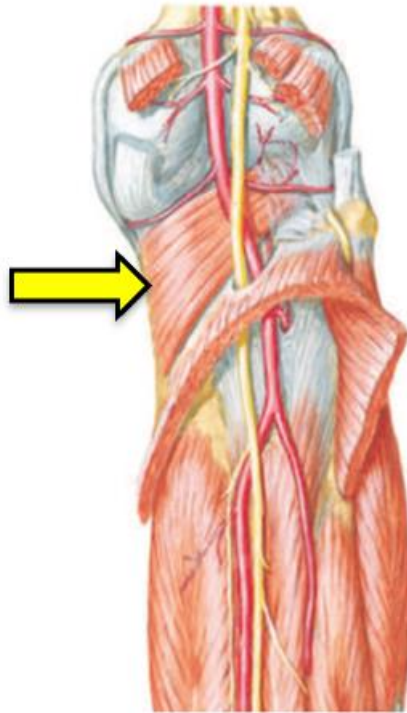

Fonte: NETTER, F. H. **Atlas de Anatomia Humana**. 7. ed. Rio de Janeiro: Elsevier, 2019.

- A) tibial.
- B) safeno.
- C) fibular profundo.
- D) fibular superficial.

Gabarito: A

19. Na figura a seguir, a estrutura indicada corresponde ao

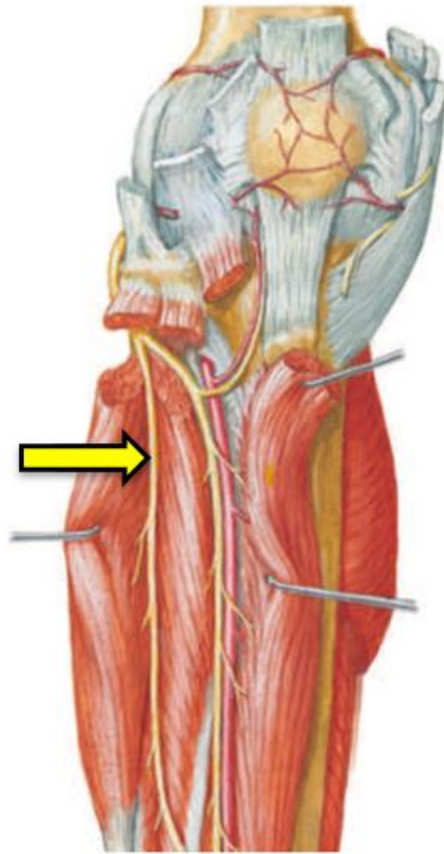

Fonte: NETTER, F. H. **Atlas de Anatomia Humana**. 7. ed. Rio de Janeiro: Elsevier, 2019.

- A) nervo tibial.
- B) nervo genicular inferior.
- C) nervo fibular superficial.
- D) ramo infrapatelar do nervo safeno.

Gabarito: C

20. Na figura a seguir, a seta indica o músculo

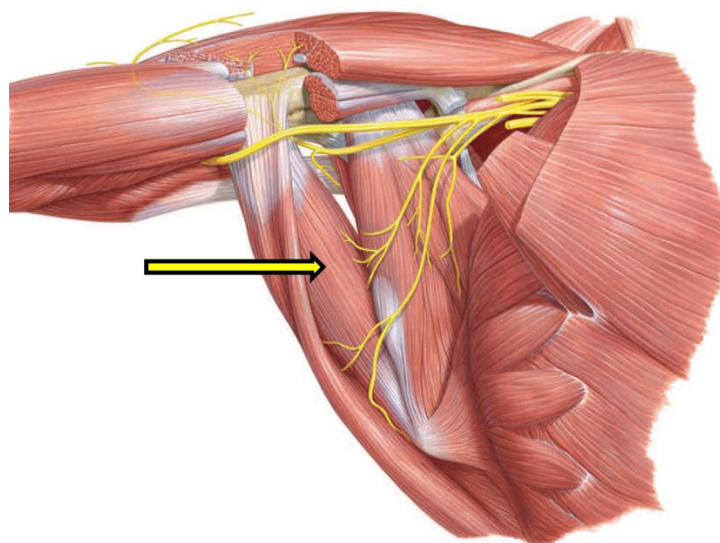

Fonte: NETTER, F. H. **Atlas de Anatomia Humana**. 7. ed. Rio de Janeiro: Elsevier, 2019.

- A) subescapular.
- B) grande dorsal.
- C) redondo maior.
- D) serrátil anterior.

Gabarito C

21. Na figura a seguir, a seta indica o nervo

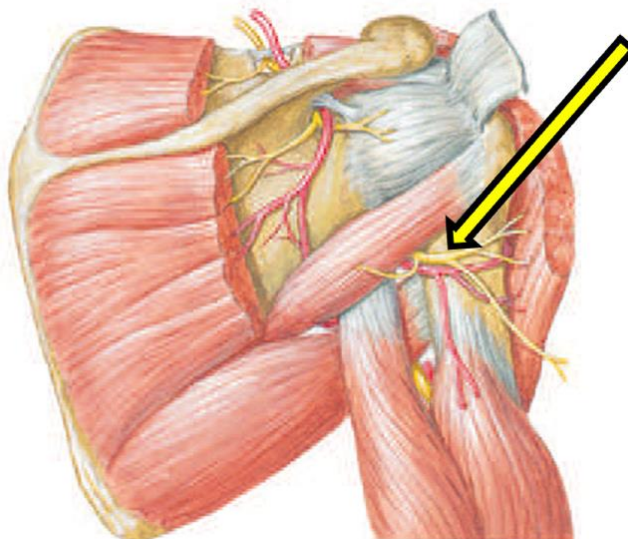

Fonte: NETTER, F. H. **Atlas de Anatomia Humana**. 7. ed. Rio de Janeiro: Elsevier, 2019.

- A) axilar.
- B) radial.
- C) subescapular.
- D) supraescapular.

Gabarito: A

22. No aspecto inferior da clavícula, a área indicada na figura a seguir é local de inserção do

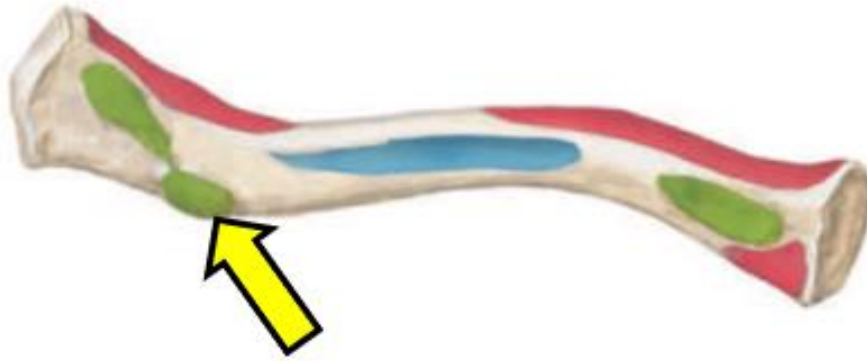

Fonte: NETTER, F. H. **Atlas de Anatomia Humana**. 7. ed. Rio de Janeiro: Elsevier, 2019.

- A) ligamento conoide.
- B) músculo subclávio.
- C) ligamento trapezoide.
- D) ligamento costoclavicular.

Gabarito: A

23. O músculo indicado na figura a seguir é o



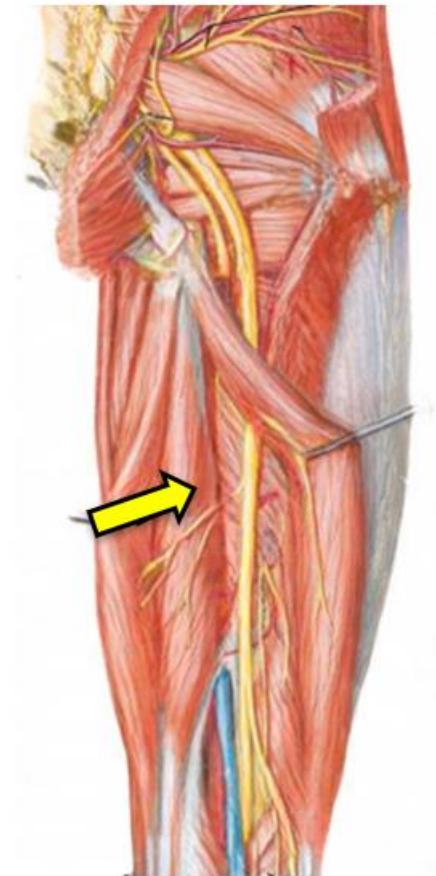

Fonte: NETTER, F. H. **Atlas de Anatomia Humana**. 7. ed. Rio de Janeiro: Elsevier, 2019.

- A) semitendíneo.
- B) semimembranáceo.
- C) porção curta do bíceps femoral.
- D) porção longa do bíceps femoral.

Gabarito: B

24. Na figura a seguir, a seta indica o músculo adutor



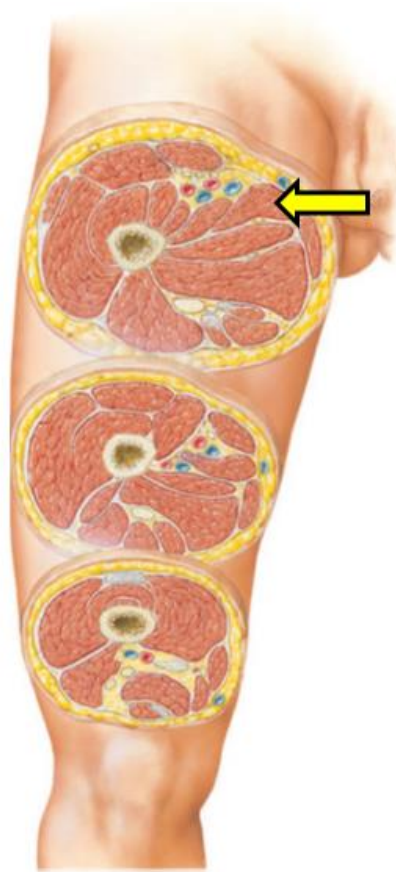

Fonte: NETTER, F. H. **Atlas de Anatomia Humana**. 7. ed. Rio de Janeiro: Elsevier, 2019.

- A) curto, innervado pelo femoral.
- B) curto, innervado pelo obturatório.
- C) longo, innervado pelo femoral.
- D) longo, innervado pelo obturatório.

Gabarito: D

25. A estrutura indicada na figura a seguir é o músculo

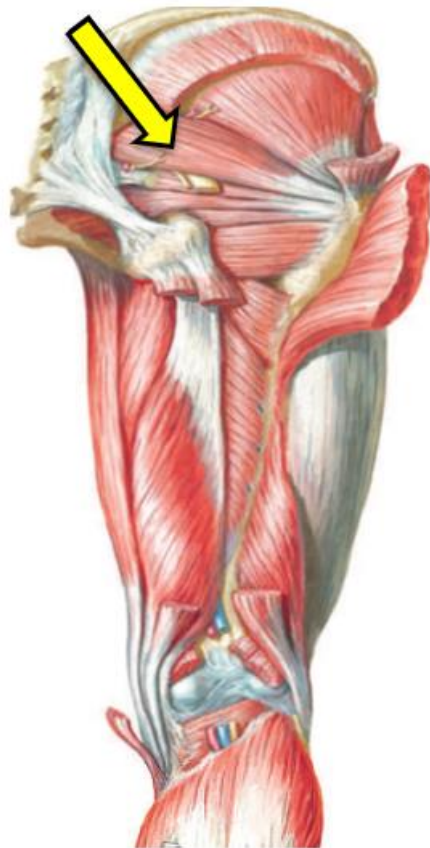

Fonte: NETTER, F. H. **Atlas de Anatomia Humana**. 7. ed. Rio de Janeiro: Elsevier, 2019.

- A) piriforme.
- B) glúteo mínimo.
- C) gêmeo superior.
- D) obturador interno.

Gabarito: A

26. A estrutura indicada na figura a seguir é o músculo

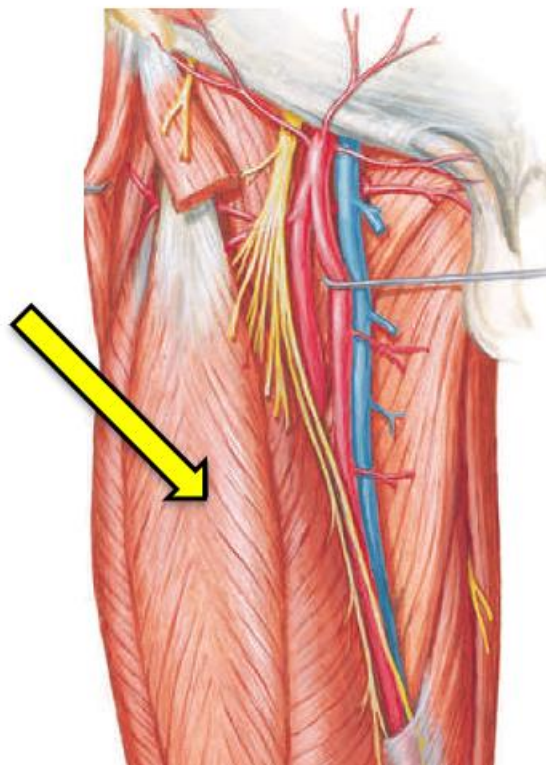

Fonte: NETTER, F. H. **Atlas de Anatomia Humana**. 7. ed. Rio de Janeiro: Elsevier, 2019.

- A) grácil.
- B) sartório.
- C) ileopsoas.
- D) reto femoral.

Gabarito: D

27. A estrutura indicada na figura a seguir é o músculo



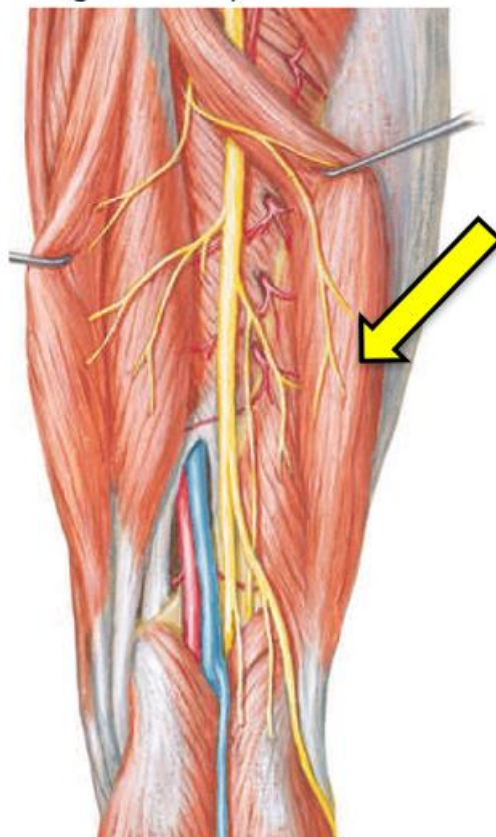

Fonte: NETTER, F. H. **Atlas de Anatomia Humana**. 7. ed. Rio de Janeiro: Elsevier, 2019.

- A) vasto lateral.
- B) semitendíneo.
- C) bíceps femoral.
- D) semimembranáceo.

Gabarito: C

28. Na figura a seguir, a inervação do músculo indicado é fornecida pelo nervo

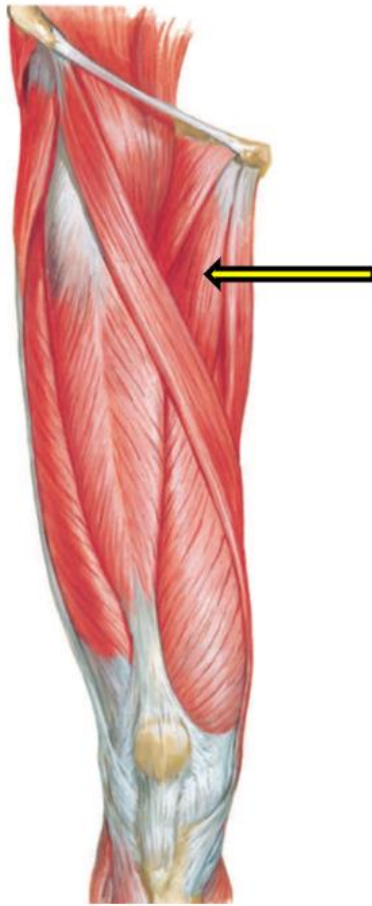

Fonte: NETTER, F. H. **Atlas de Anatomia Humana**. 7. ed. Rio de Janeiro: Elsevier, 2019.

- A) ciático.
- B) safeno.
- C) femoral.
- D) obturador.

Gabarito: D

29. Na imagem a seguir, a seta indica o músculo



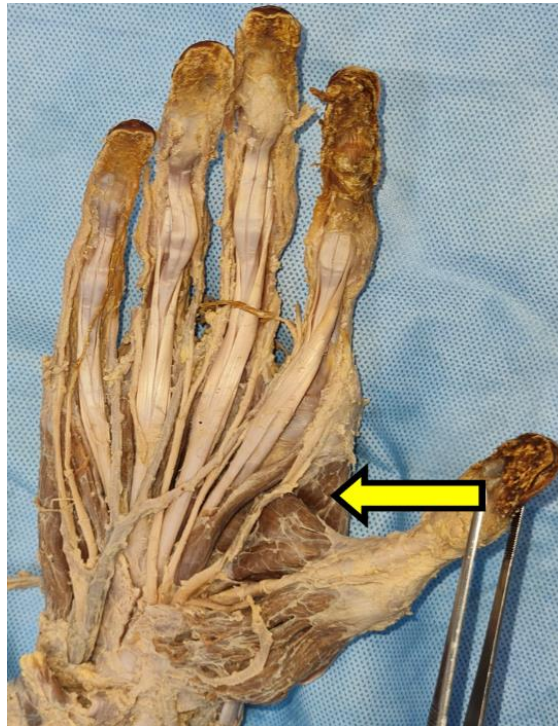

Fonte: Acervo CET.

- A) interósseo dorsal.
- B) Interósseo palmar.
- C) adutor do polegar.
- D) abdutor do polegar.

Gabarito: A

30. Na imagem a seguir, a seta indica a artéria



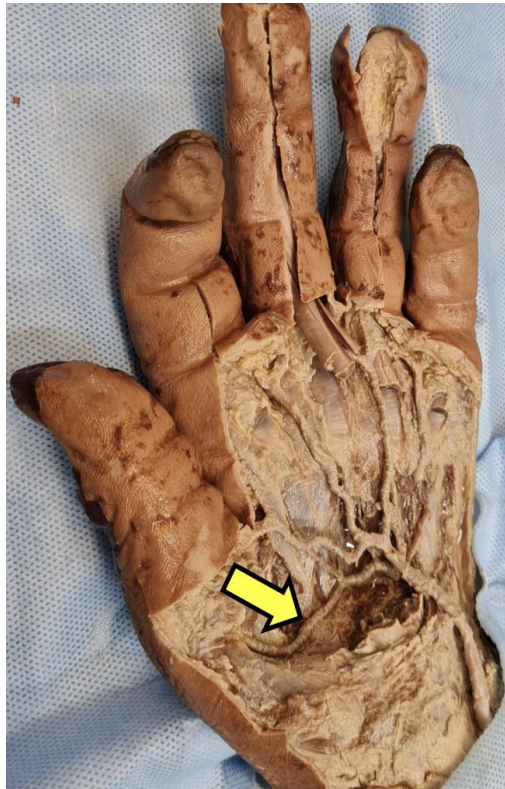

Fonte: Acervo CET.

- A) próprio do polegar.
- B) principal do polegar.
- C) própria do indicador.
- D) principal do indicador.

Gabarito: B

Número da questão	Bibliografia	Capítulo	Plate
1	AZAR, F. M.; BEATY, J. H. Campbell's operative orthopaedics . 14. ed. Philadelphia: Elsevier, 2021.	57	
2	NETTER, F. H. Atlas de Anatomia Humana . 7. ed. Rio de Janeiro: Elsevier, 2019.		431
3	NETTER, F. H. Atlas de Anatomia Humana . 7. ed. Rio de Janeiro: Elsevier, 2019.		436
4	AZAR, F. M.; BEATY, J. H. Campbell's operative orthopaedics . 14. ed. Philadelphia: Elsevier, 2021.	12	
5	NETTER, F. H. Atlas de Anatomia Humana . 7. ed. Rio de Janeiro: Elsevier, 2019.		519
6	AZAR, F. M.; BEATY, J. H. Campbell's operative orthopaedics . 14. ed. Philadelphia: Elsevier, 2021.	29	
7	AZAR, F. M.; BEATY, J. H. Campbell's operative orthopaedics . 14. ed. Philadelphia: Elsevier, 2021.	83	
8	NETTER, F. H. Atlas de Anatomia Humana . 7. ed. Rio de Janeiro: Elsevier, 2019.		30
9	NETTER, F. H. Atlas de Anatomia Humana . 7. ed. Rio de Janeiro: Elsevier, 2019.		82
10	AZAR, F. M.; BEATY, J. H. Campbell's operative orthopaedics . 14. ed. Philadelphia: Elsevier, 2021.	37	
11	NETTER, F. H. Atlas de Anatomia Humana . 7. ed. Rio de Janeiro: Elsevier, 2019.		408
12	AZAR, F. M.; BEATY, J. H. Campbell's operative orthopaedics . 14. ed. Philadelphia: Elsevier, 2021.	57	
13	NETTER, F. H. Atlas de Anatomia Humana . 7. ed. Rio de Janeiro: Elsevier, 2019.		441
14	LEITE, N. M.; FALOPPA, F. Propedêutica Ortopédica e Traumatológica . 1. ed. Porto Alegre: Artmed, 2013.	40	
15	AZAR, F. M.; BEATY, J. H. Campbell's operative orthopaedics . 14. ed. Philadelphia: Elsevier, 2021.	45	
16	AZAR, F. M.; BEATY, J. H. Campbell's operative orthopaedics . 14. ed. Philadelphia: Elsevier, 2021.	47	
17	NETTER, F. H. Atlas de Anatomia Humana . 7. ed. Rio de Janeiro: Elsevier, 2019.		506
18	NETTER, F. H. Atlas de Anatomia Humana . 7. ed. Rio de Janeiro: Elsevier, 2019.		509
19	NETTER, F. H. Atlas de Anatomia Humana . 7. ed. Rio de Janeiro: Elsevier, 2019.		512
20	NETTER, F. H. Atlas de Anatomia Humana . 7. ed. Rio de Janeiro: Elsevier, 2019.		414
21	NETTER, F. H. Atlas de Anatomia Humana . 7. ed. Rio de Janeiro: Elsevier, 2019.		417
22	NETTER, F. H. Atlas de Anatomia Humana . 7. ed. Rio de Janeiro: Elsevier, 2019.		404
23	NETTER, F. H. Atlas de Anatomia Humana . 7. ed. Rio de Janeiro: Elsevier, 2019.		492

24	NETTER, F. H. Atlas de Anatomia Humana . 7. ed. Rio de Janeiro: Elsevier, 2019.		496
25	NETTER, F. H. Atlas de Anatomia Humana . 7. ed. Rio de Janeiro: Elsevier, 2019.		485
26	NETTER, F. H. Atlas de Anatomia Humana . 7. ed. Rio de Janeiro: Elsevier, 2019.		490
27	NETTER, F. H. Atlas de Anatomia Humana . 7. ed. Rio de Janeiro: Elsevier, 2019.		492
28	NETTER, F. H. Atlas de Anatomia Humana . 7. ed. Rio de Janeiro: Elsevier, 2019.		482
29	NETTER, F. H. Atlas de Anatomia Humana . 7. ed. Rio de Janeiro: Elsevier, 2019.		455
30	NETTER, F. H. Atlas de Anatomia Humana . 7. ed. Rio de Janeiro: Elsevier, 2019.		424