

COMISSÃO DE ENSINO E TREINAMENTO

52º TEOT

**Exame para obtenção do
Título de Especialista em
Ortopedia e Traumatologia**

Março de 2023

PROVA DE ANATOMIA

CADERNO 1

1) O músculo assinalado é innervado pelo



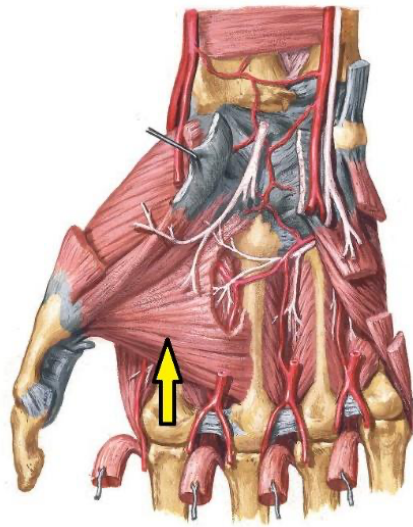

Fonte: NETTER, F. H. **Atlas de Anatomia Humana**. 7. ed. Rio de Janeiro: Elsevier, 2019.

- A) n. ulnar.
- B) n. radial.
- C) n. mediano.
- D) n. interósseo anterior.

2) A estrutura assinalada é o músculo



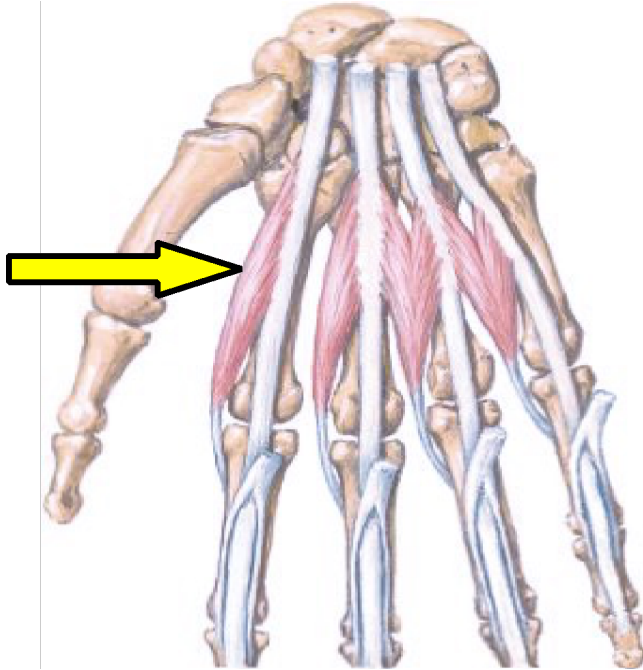

Fonte: NETTER, F. H. **Atlas de Anatomia Humana**. 7. ed. Rio de Janeiro: Elsevier, 2019.

- A) lumbrical.
- B) interósseo volar.
- C) interósseo dorsal.
- D) flexor curto dos dedos.

3) A estrutura assinalada é o músculo

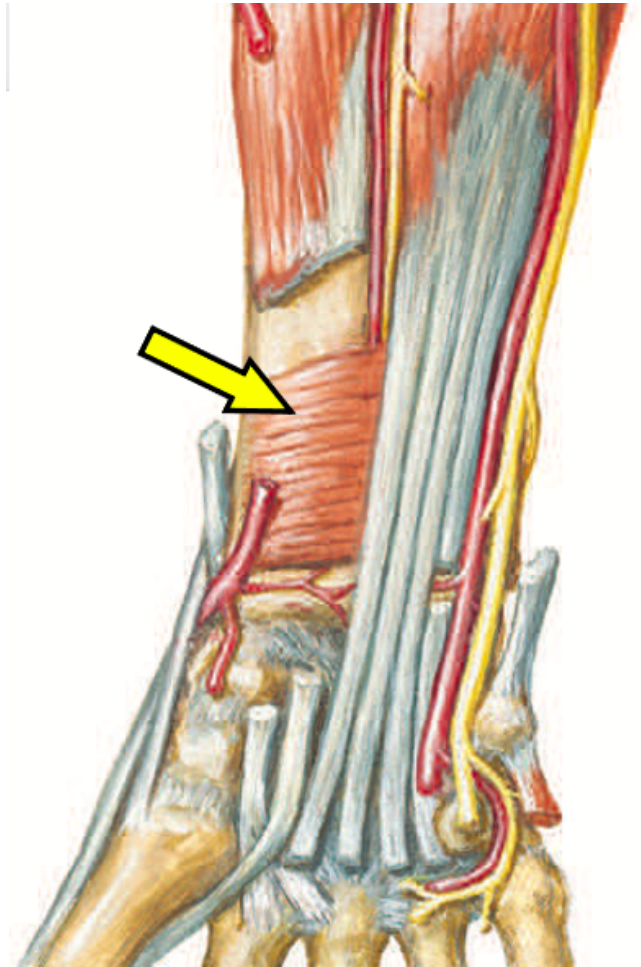

Fonte: NETTER, F. H. **Atlas de Anatomia Humana**. 7. ed. Rio de Janeiro: Elsevier, 2019.

- A) ancôneo.
- B) supinador.
- C) pronador redondo.
- D) pronador quadrado.

4) ANULADA.

5) No acesso de THOMPSON, a estrutura assinalada é o nervo



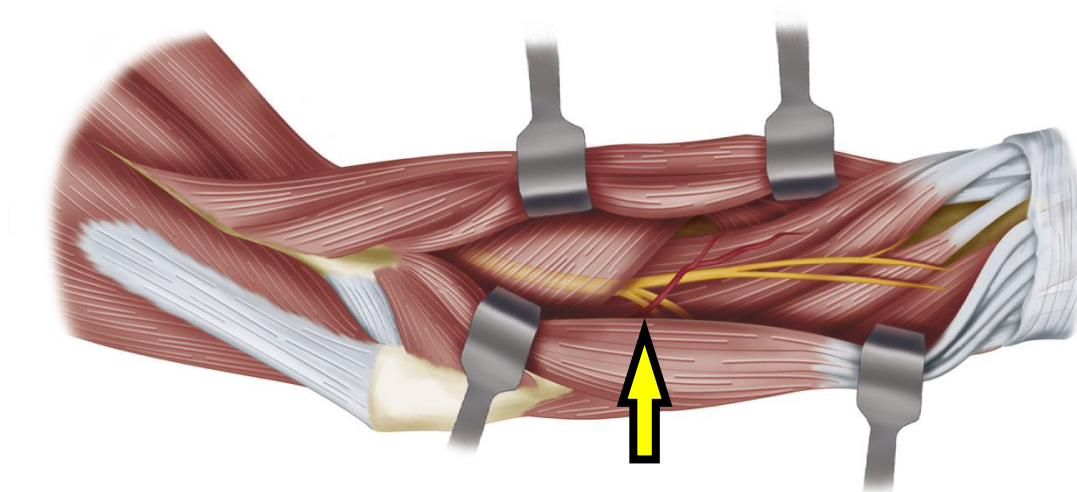

Fonte: AZAR, F. M.; BEATY, J. H. **Campbell's operative orthopaedics**. 14. ed. Philadelphia: Elsevier, 2021.

- A) mediano.
- B) sensitivo radial.
- C) interósseo posterior.
- D) cutâneo lateral do antebraço.

6) A estrutura assinalada é a



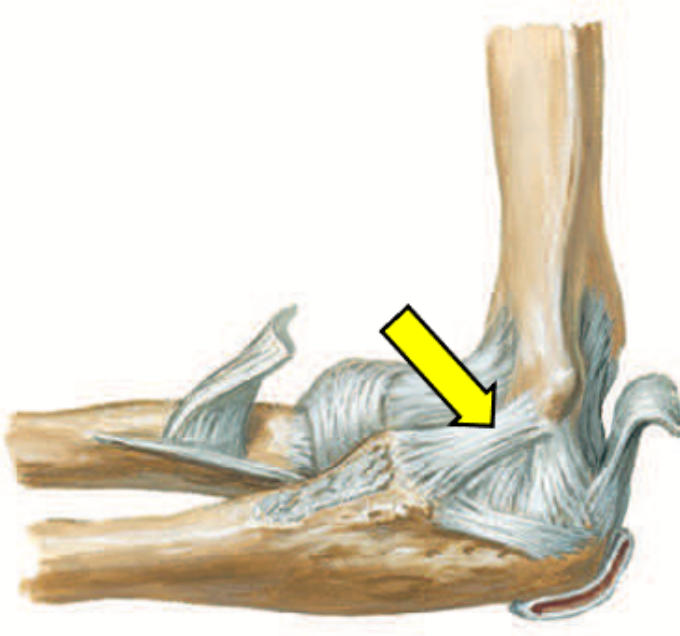

Fonte: NETTER, F. H. **Atlas de Anatomia Humana**. 7. ed. Rio de Janeiro: Elsevier, 2019.

- A) porção superior do ligamento colateral ulnar.
- B) porção anterior do ligamento colateral ulnar.
- C) porção posterior do ligamento colateral ulnar.
- D) porção transversa do ligamento colateral ulnar.

7) A abordagem de KOCHER no cotovelo ocorre entre os músculos “1” e “2” que são, respectivamente,



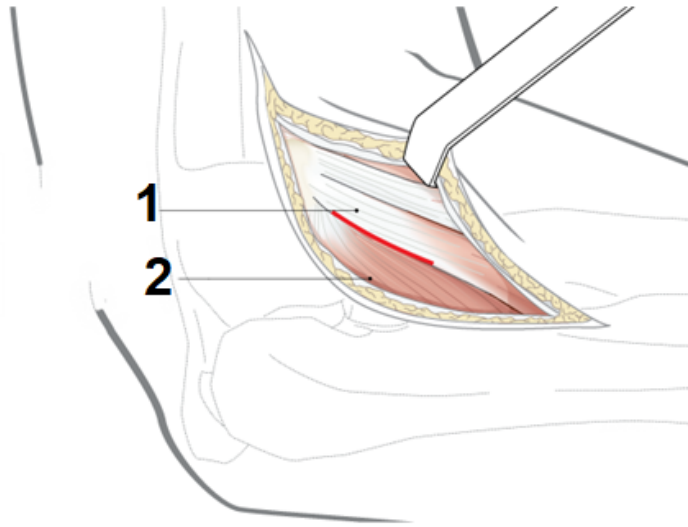

Fonte: Arquivo CET.

- A) extensor dos dedos e ancôneo.
- B) extensor ulnar do carpo e ancôneo.
- C) extensor radial curto do carpo e extensor dos dedos.
- D) extensor radial longo do carpo e extensor radial curto do carpo.

8) No acesso posterior do braço, a estrutura assinalada pela letra “B” corresponde ao músculo



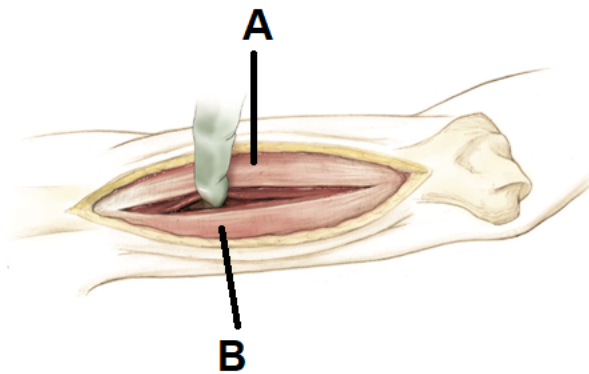

Fonte: Arquivo CET.

- A) cabeça curta do tríceps braquial.
- B) cabeça medial do tríceps braquial.
- C) cabeça longa do tríceps braquial.
- D) cabeça lateral do tríceps braquial.

9) A origem proximal do músculo assinalado é



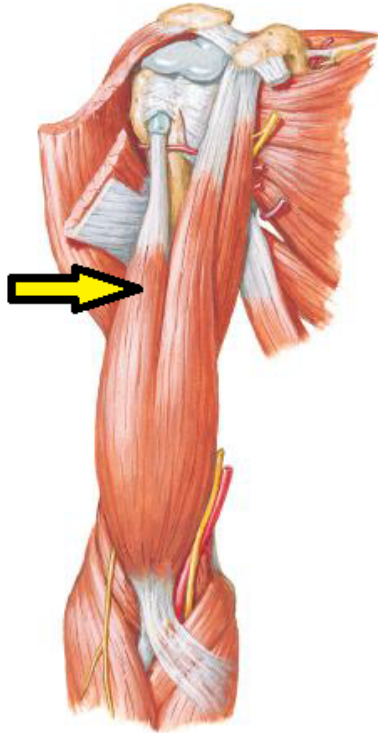

Fonte: NETTER, F. H. **Atlas de Anatomia Humana**. 7. ed. Rio de Janeiro: Elsevier, 2019.

- A) o colo anatômico.
- B) o tubérculo maior.
- C) a fossa infraespal.
- D) o tubérculo supraglenoidal.

10) Na via de acesso anterolateral ao terço distal do úmero, a estrutura assinalada é o nervo



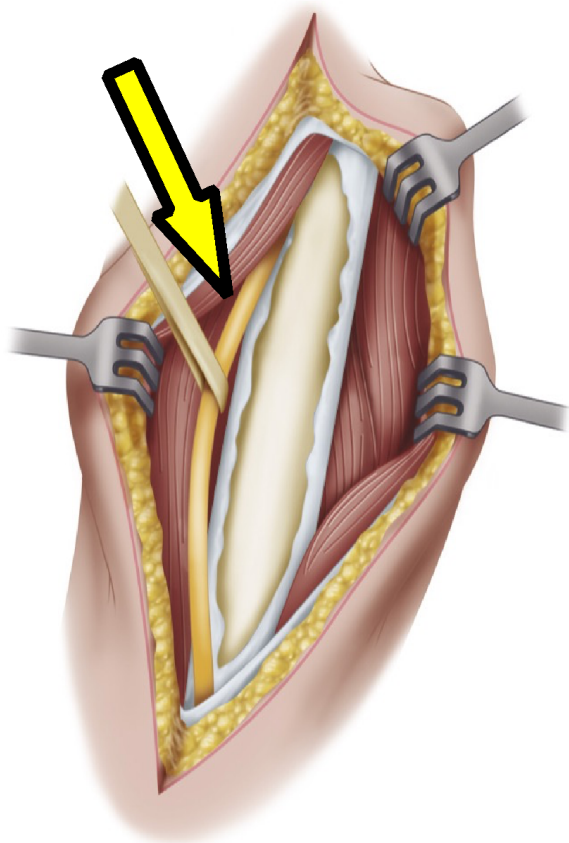

Fonte: AZAR, F. M.; BEATY, J. H. **Campbell's operative orthopaedics**. 14. ed. Philadelphia: Elsevier, 2021.

- A) axilar.
- B) ulnar.
- C) radial.
- D) mediano.

11) Na imagem artroscópica do ombro, a estrutura assinalada é o tendão do músculo



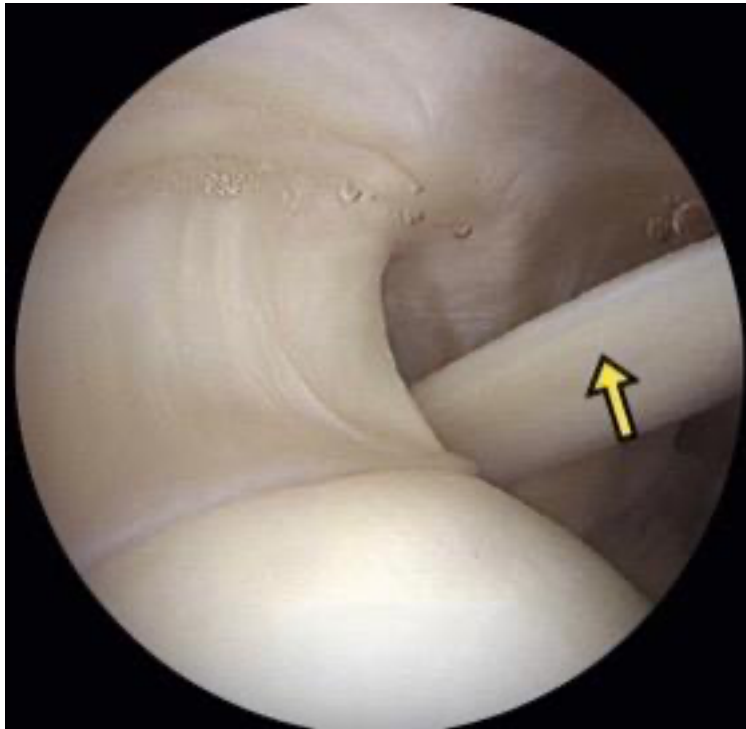

Fonte: Arquivo CET.

- A) supraespal.
- B) subescapular.
- C) bíceps braquial, porção curta.
- D) bíceps braquial, porção longa.

12) O músculo assinalado se insere



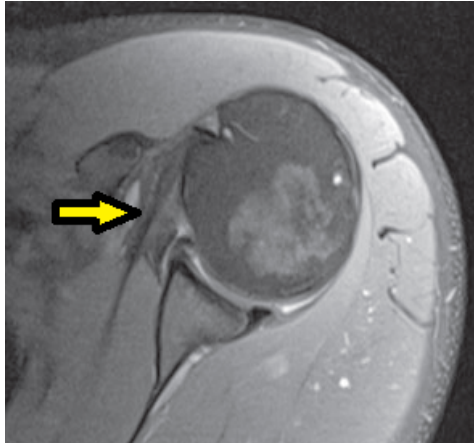

Fonte: Arquivo CET.

- A) no colo cirúrgico.
- B) no tubérculo maior.
- C) no tubérculo menor.
- D) na crista supraglenoidal.

13) A estrutura assinalada é a artéria



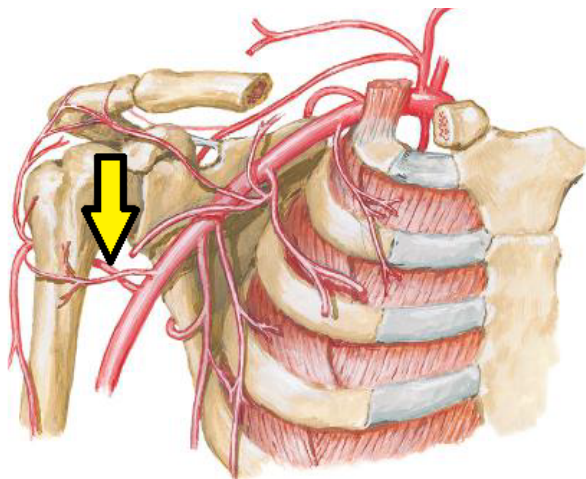

Fonte: NETTER, F. H. **Atlas de Anatomia Humana**. 7. ed. Rio de Janeiro: Elsevier, 2019.

- A) subescapular.
- B) do colo do úmero.
- C) profunda do braço.
- D) circunflexa posterior do úmero.

14) A estrutura assinalada é o tendão do músculo



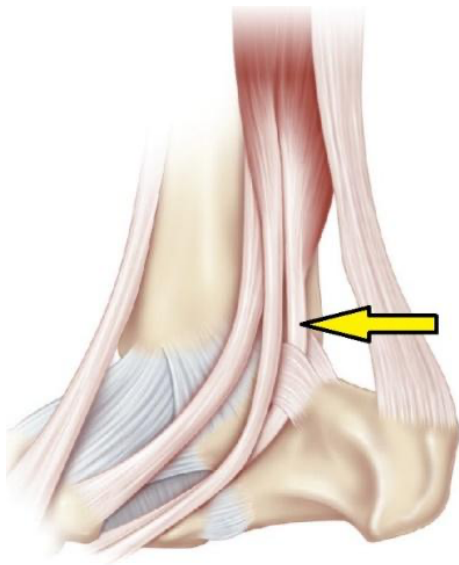

Fonte: HERRING, J. A. **Tachdjian's pediatric orthopaedics**. 6. ed. Philadelphia: Elsevier, 2022.

- A) tibial posterior.
- B) flexor longo do hálux.
- C) flexor longo dos dedos.
- D) flexor superficial dos dedos.

15) A estrutura assinalada é



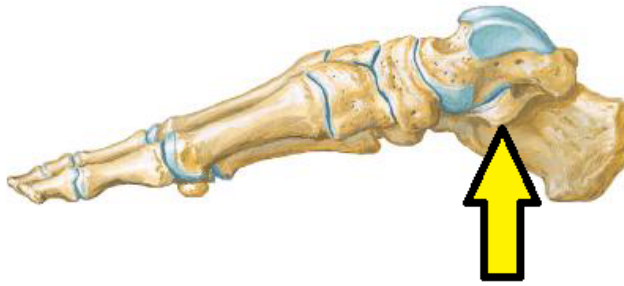

Fonte: NETTER, F. H. **Atlas de Anatomia Humana**. 7. ed. Rio de Janeiro: Elsevier, 2019.

- A) o sulco do calcâneo.
- B) o sustentáculo do tálus.
- C) a face articular talar posterior.
- D) a tuberosidade lateral do calcâneo.

16) O músculo assinalado tem origem proximal na face plantar do



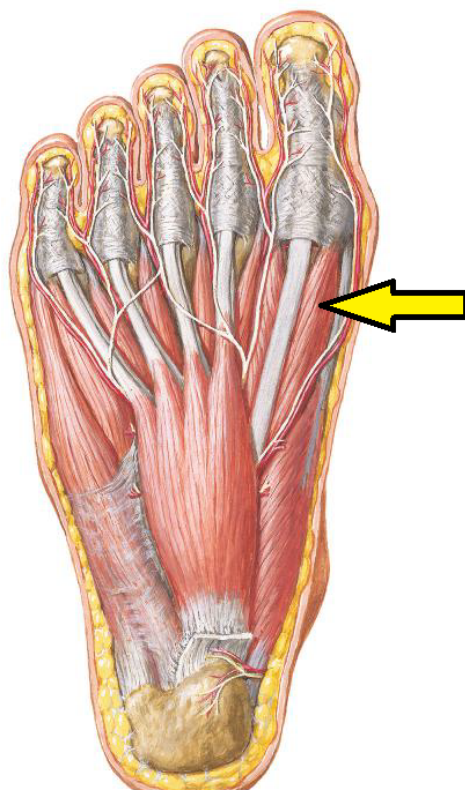

Fonte: NETTER, F. H. **Atlas de Anatomia Humana**. 7. ed. Rio de Janeiro: Elsevier, 2019.

- A) navicular e cuneiforme lateral.
- B) navicular e cuneiforme intermédio.
- C) cuboide e do cuneiforme lateral.
- D) cuboide e do cuneiforme intermédio.

17) A estrutura assinalada é a artéria



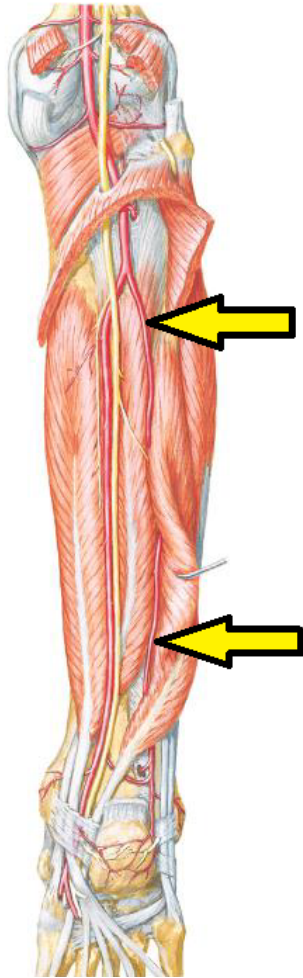

Fonte: NETTER, F. H. **Atlas de Anatomia Humana**. 7. ed. Rio de Janeiro: Elsevier, 2019.

- A) fibular.
- B) safena.
- C) tibial anterior.
- D) interóssea anterior.

18) A estrutura assinalada é o músculo



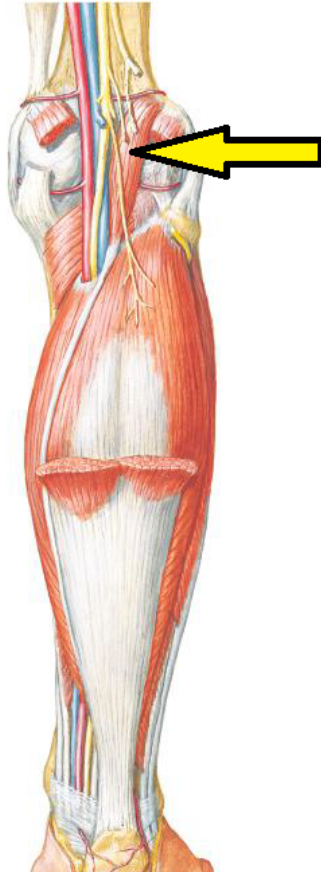

Fonte: NETTER, F. H. **Atlas de Anatomia Humana**. 7. ed. Rio de Janeiro: Elsevier, 2019.

- A) sóleo.
- B) obliquo.
- C) poplíteo.
- D) plantar delgado.

19) Na perna, o compartimento assinalado contém o músculo



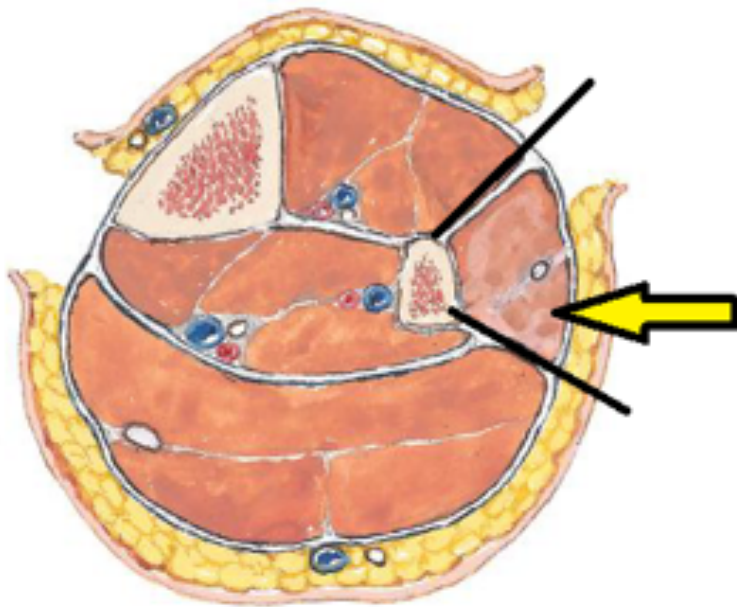

Fonte: Arquivo CET.

- A) fibular longo e o nervo tibial anterior.
- B) tibial anterior e o nervo fibular profundo.
- C) fibular longo e o nervo fibular superficial.
- D) tibial anterior e o nervo fibular superficial.

20) Na imagem de ressonância magnética de joelho a seguir, a estrutura assinalada é o ligamento



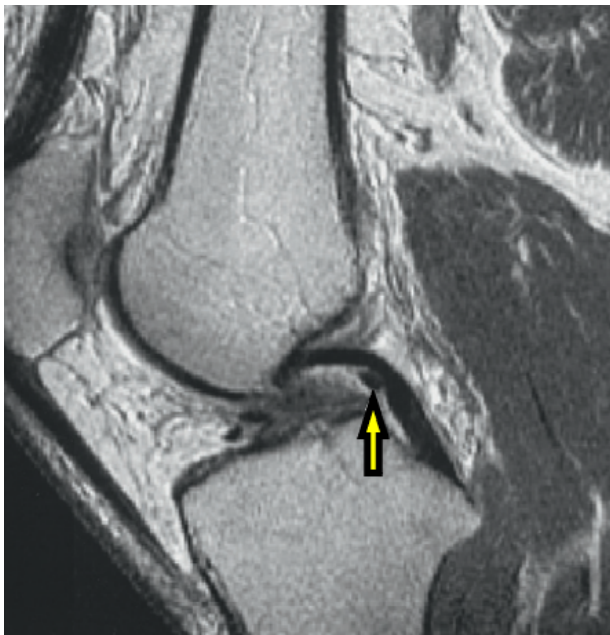

Fonte: **Insall & Scott surgery of the knee** / editor, W. Norman Scott-5th ed.

- A) intermeniscal.
- B) de HUMPHRY.
- C) de WRISBERG.
- D) cruzado anterior.

21) A estrutura assinalada é um ramo do nervo



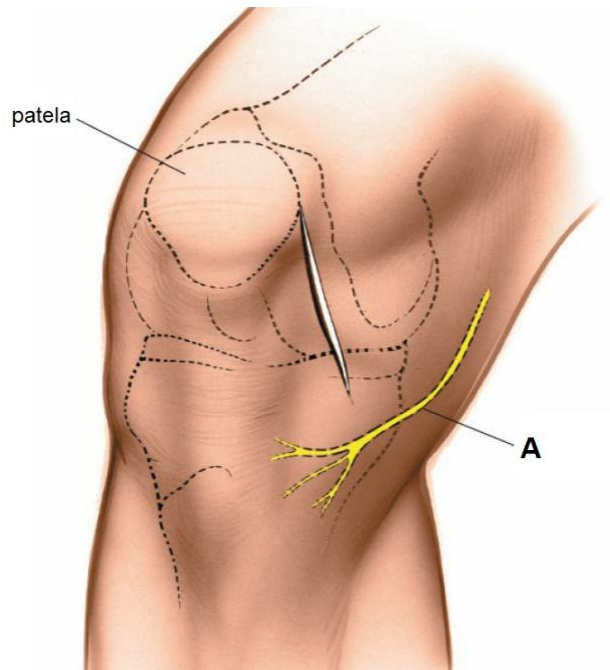

Fonte: Arquivo CET.

- A) tibial.
- B) safeno.
- C) obturatório.
- D) cutâneo femoral anterior.

22) Na imagem de ressonância magnética de joelho, a estrutura assinalada é o



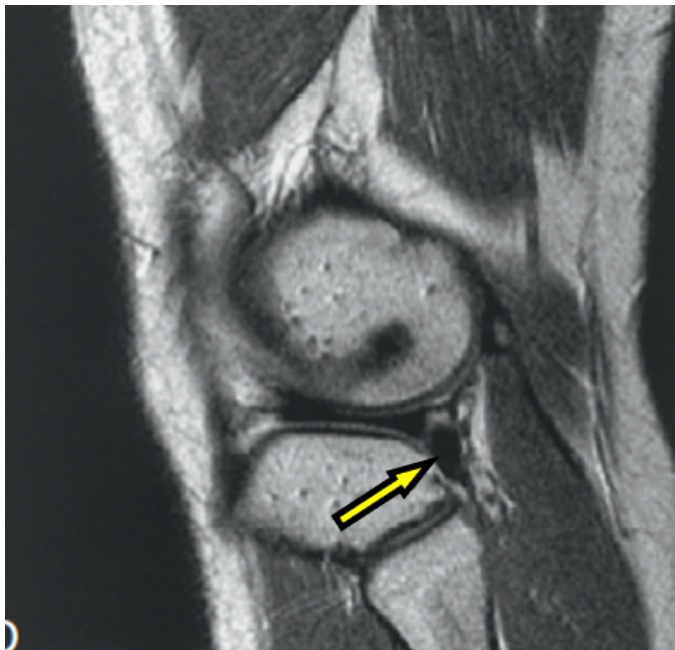

Fonte: Insall & Scott surgery of the knee / editor, W. Norman Scott.—5th ed.

- A) menisco lateral.
- B) tendão poplíteo.
- C) ligamento popliteofibular.
- D) ligamento colateral lateral.

23) A estrutura assinalada é o nervo



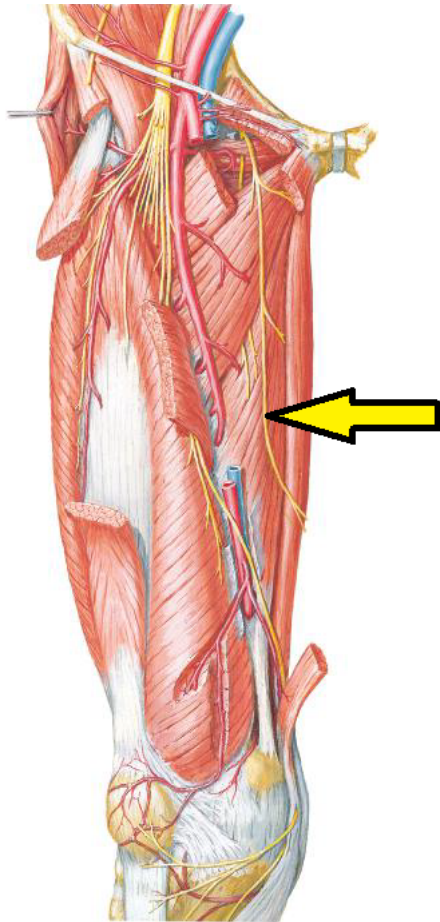

Fonte: NETTER, F. H. **Atlas de Anatomia Humana**. 7. ed. Rio de Janeiro: Elsevier, 2019.

- A) safeno.
- B) pudendo.
- C) obturatório.
- D) cluneal inferior.

24) O músculo assinalado insere-se



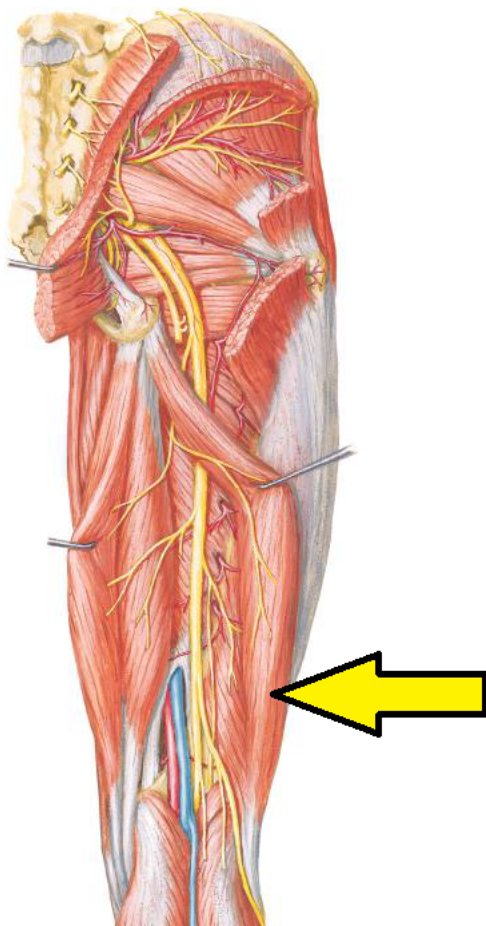

Fonte: NETTER, F. H. **Atlas de Anatomia Humana**. 7. ed. Rio de Janeiro: Elsevier, 2019.

- A) na cabeça da fíbula.
- B) no tubérculo de GERDY.
- C) na tuberosidade da tíbia.
- D) no côndilo lateral da tíbia.

25) A origem muscular assinalada é a do músculo



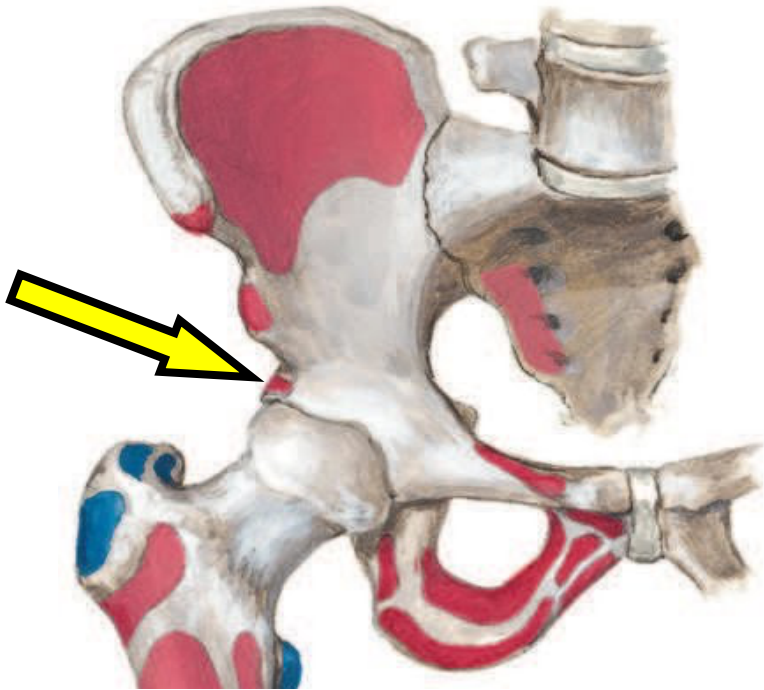

Fonte: NETTER, F. H. **Atlas de Anatomia Humana**. 7. ed. Rio de Janeiro: Elsevier, 2019.

- A) sartório.
- B) reto femoral.
- C) vasto lateral.
- D) vasto medial.

26) A estrutura assinalada é o músculo



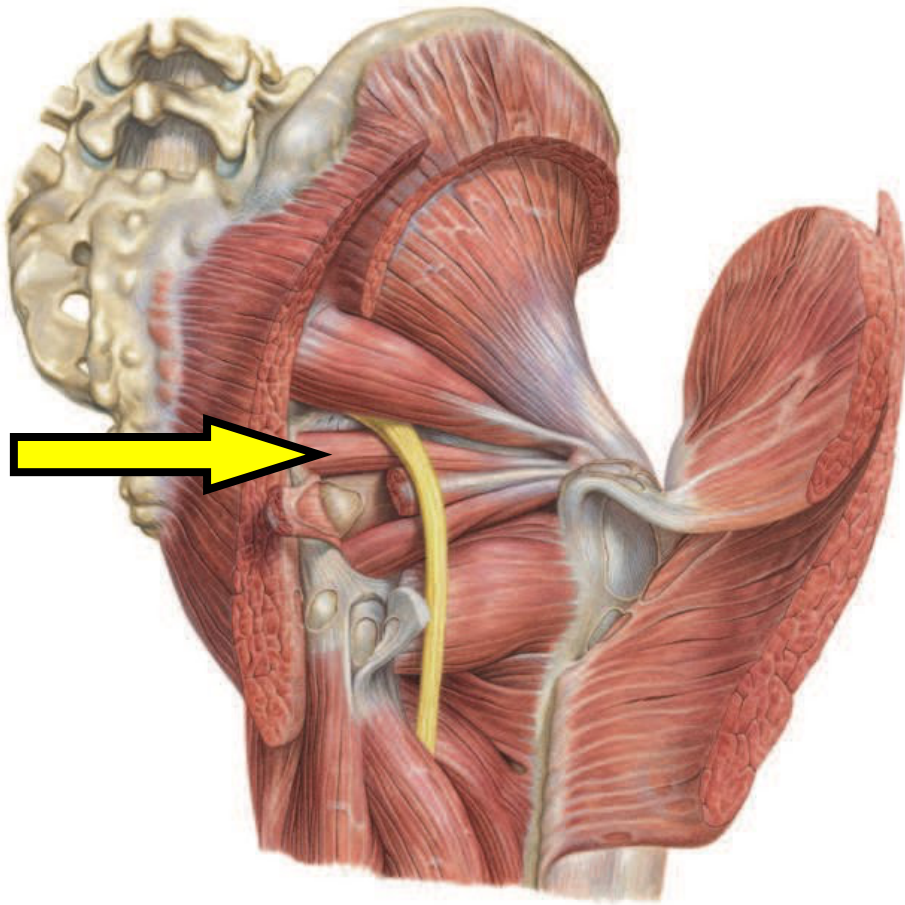

Fonte: NETTER, F. H. **Atlas de Anatomia Humana**. 7. ed. Rio de Janeiro: Elsevier, 2019.

- A) piriforme.
- B) gêmeo inferior.
- C) gêmeo superior.
- D) obturador interno.

27) A estrutura assinalada é o ligamento



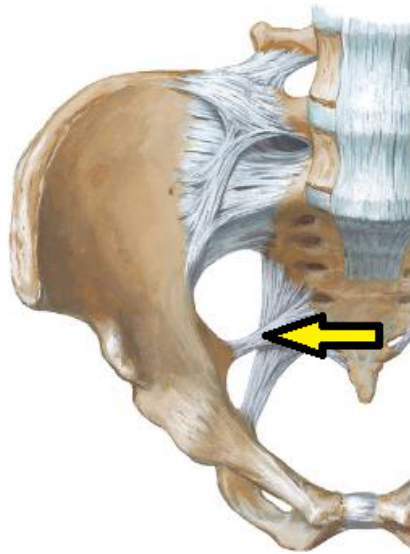

Fonte: NETTER, F. H. **Atlas de Anatomia Humana**. 7. ed. Rio de Janeiro: Elsevier, 2019.

- A) sacroiliaco.
- B) sacrotuberal.
- C) sacroisquial.
- D) sacroespinal.

28) O dermatômo assinalado corresponde a raiz de



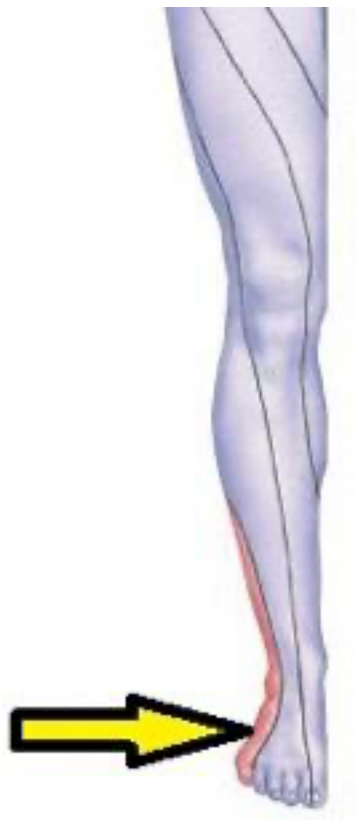

Fonte: NETTER, F. H. **Atlas de Anatomia Humana**. 7. ed. Rio de Janeiro: Elsevier, 2019.

- A) L4.
- B) L5.
- C) S1.
- D) S2.

29) A estrutura assinalada é o



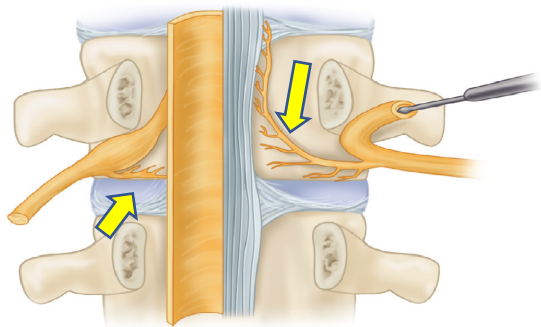

Fonte: AZAR, F. M.; BEATY, J. H. **Campbell's operative orthopaedics**. 14. ed. Philadelphia: Elsevier, 2021.

- A) nervo sinuvertebral.
- B) ramo ventral da raiz.
- C) ramo dorsal lateral da raiz.
- D) ramo dorsal medial da raiz.

30) A estrutura assinalada é a raiz de



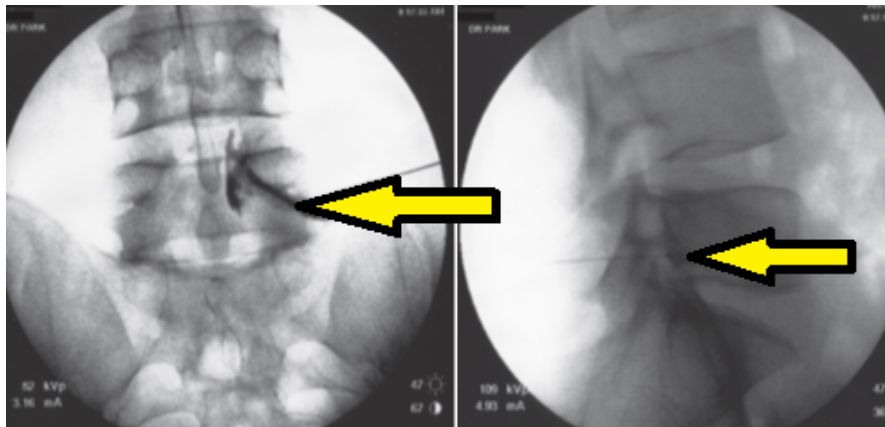

Fonte: AZAR, F. M.; BEATY, J. H. **Campbell's operative orthopaedics**. 14. ed. Philadelphia: Elsevier, 2021.

- A) L3.
- B) L4.
- C) L5.
- D) S1.